Asymptomatischer Zufallsbefund

Stand September 2021

Selbstverständlich werden Bildgebungsuntersuchungen in einer radiologisch-nuklearmedizinischen Einrichtung vor allem unter Einsatz ionisierender Strahlung auf Basis einer sogenannten rechtfertigenden Indikation durchgeführt: auf Grundlage der vorliegenden Informationen (Beschwerden, Symptome, Laborwerte, Voruntersuchungen etc.) entscheidet ein im Strahlenschutz fachkundiger Arzt, ob die Vorteile der gewonnenen Information die Nachteile für den Patienten (z.B. Strahlenbelastung) überwiegen. Dementsprechend ist es eher selten, dass ein beschwerdefreier Patient zur Untersuchung kommt. Viel häufiger ist es, dass das zur Vorstellung führende Problem gelöst wurde, dabei aber nicht zu den Beschwerden passende weitere Befunde erhoben wurden. Aus diesen haben wir einige echte Überraschungsbefunde herausgegriffen, aber auch weniger wichtige plakative asymptomatische Nebenbefunde und oB-Befunde aufgenommen.



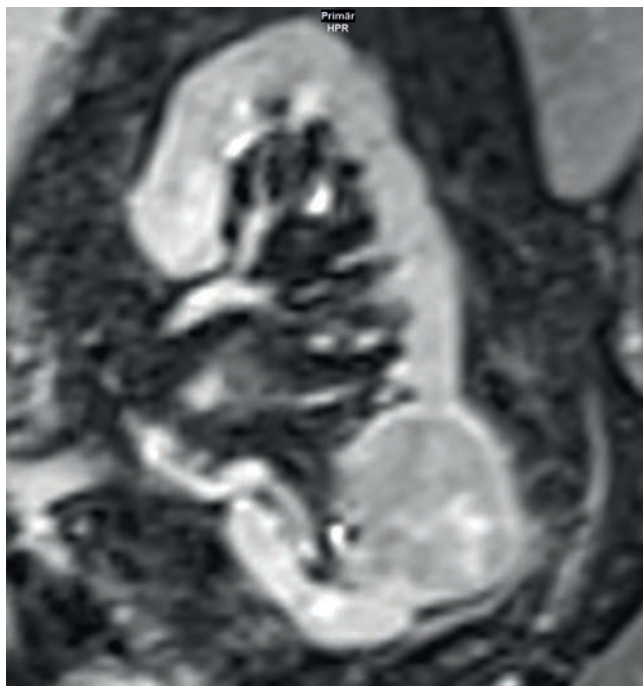

Zufallsbefund Nierentumor links



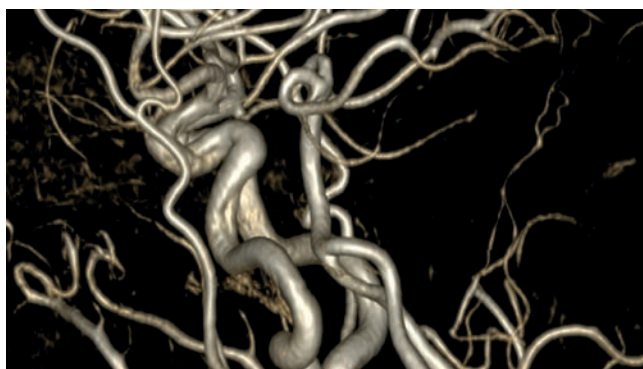

Time of Flight MR Angio Hirngefäße ohne KM



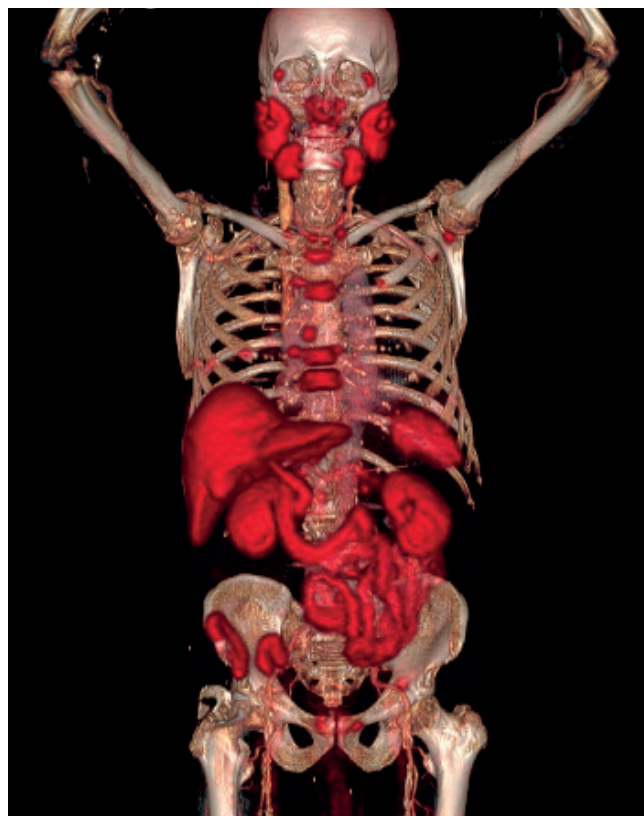

Knöchern metastasiertes Prostatacarcinom



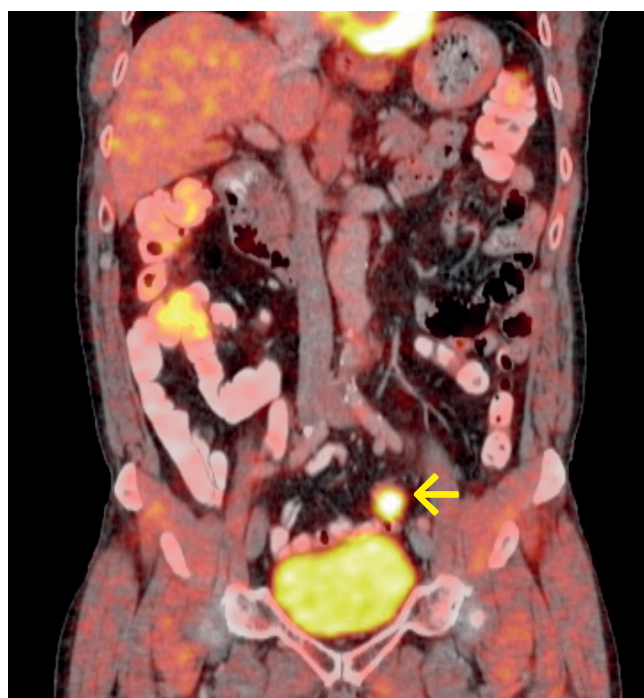

Zufallsbefund Sigmakarzinom



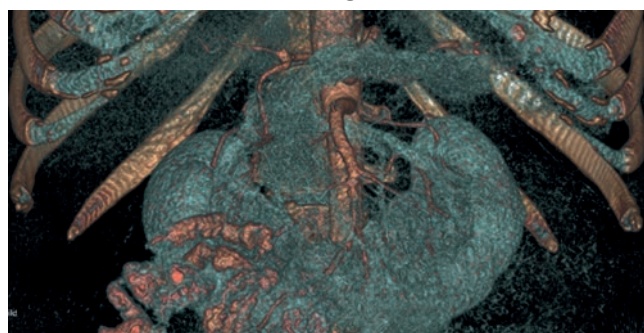

Hufeisenniere



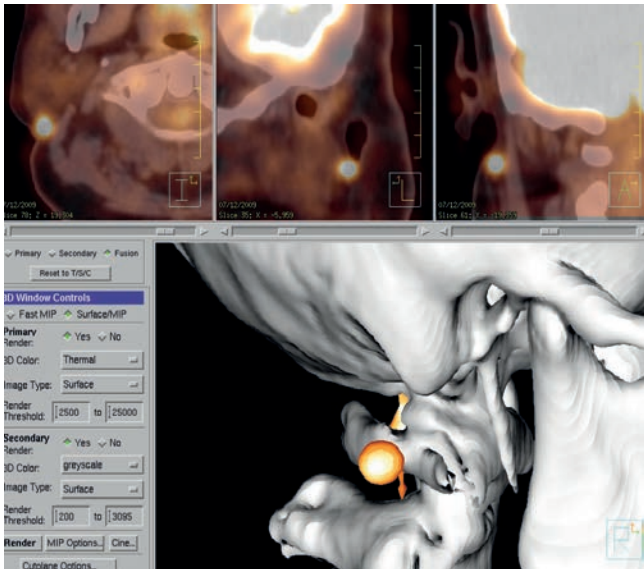

Warthin Tumor Ohrspeicheldrüse FDG-PETCT



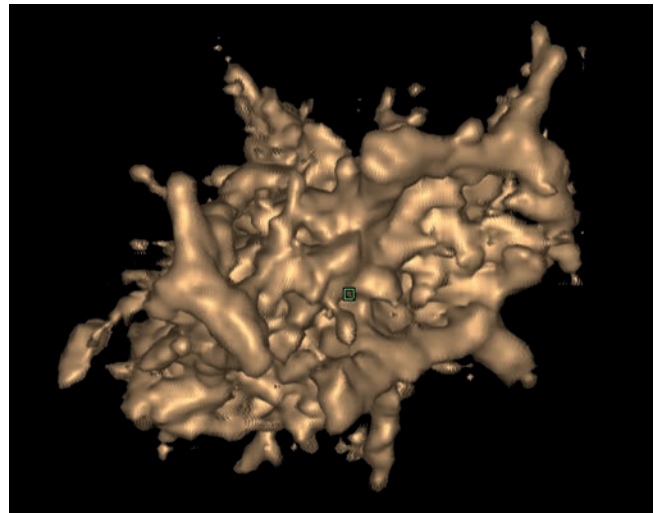

Lungenkrebs Zufallsbefund nach Thoraxtrauma



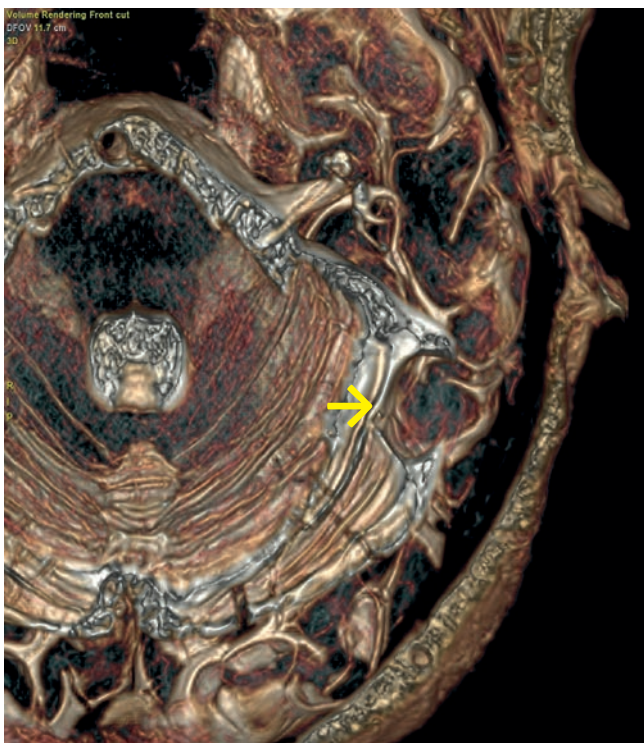

Meningeom hintere Schädelgrube



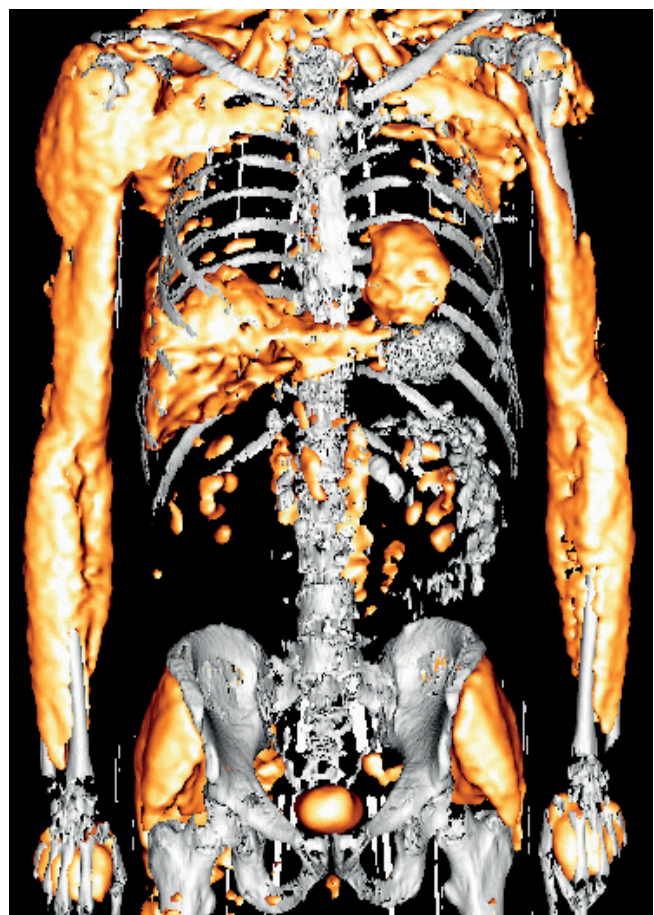

Muskuläre Aktivität FDG PETCT



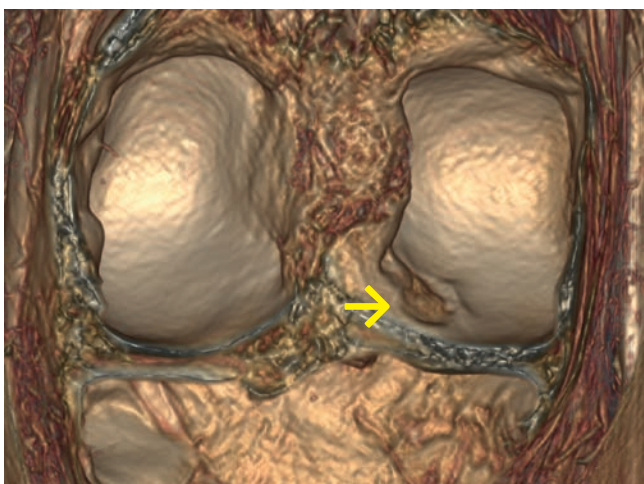

Osteochondrosis dissecans Zufallsbefund MRT



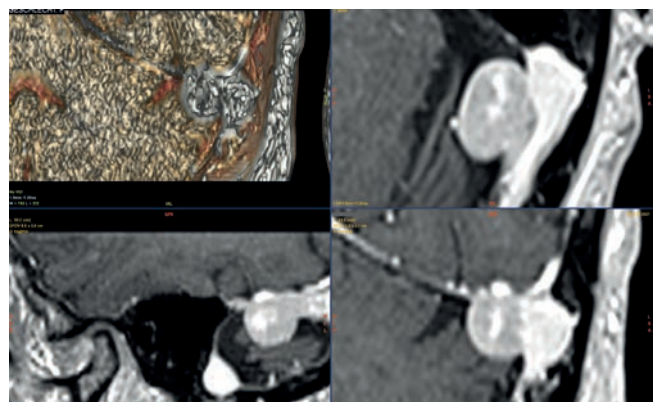

Meningeom hintere Schädelgrube MRT



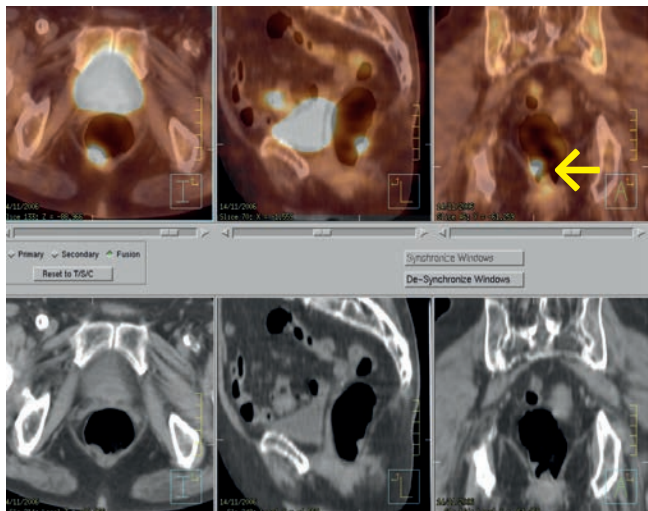

Entdifferenzierter Rektumpolyp FDG-PETCT



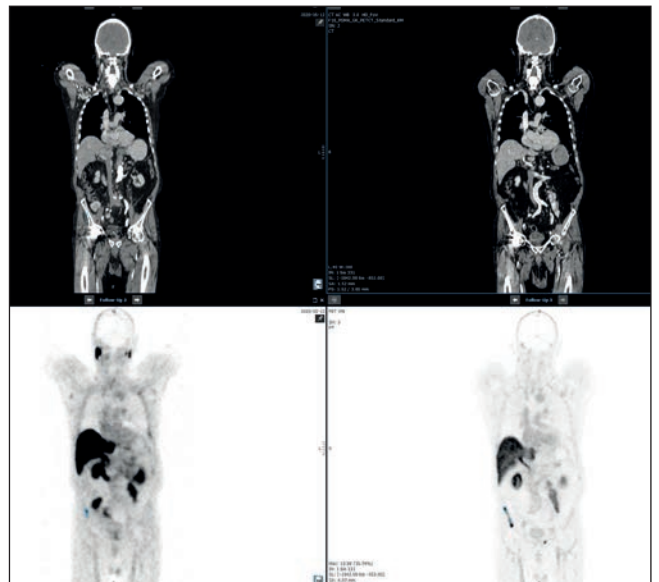

ProstataCa Knochenmetastasen Vgl. Gemini Biograph



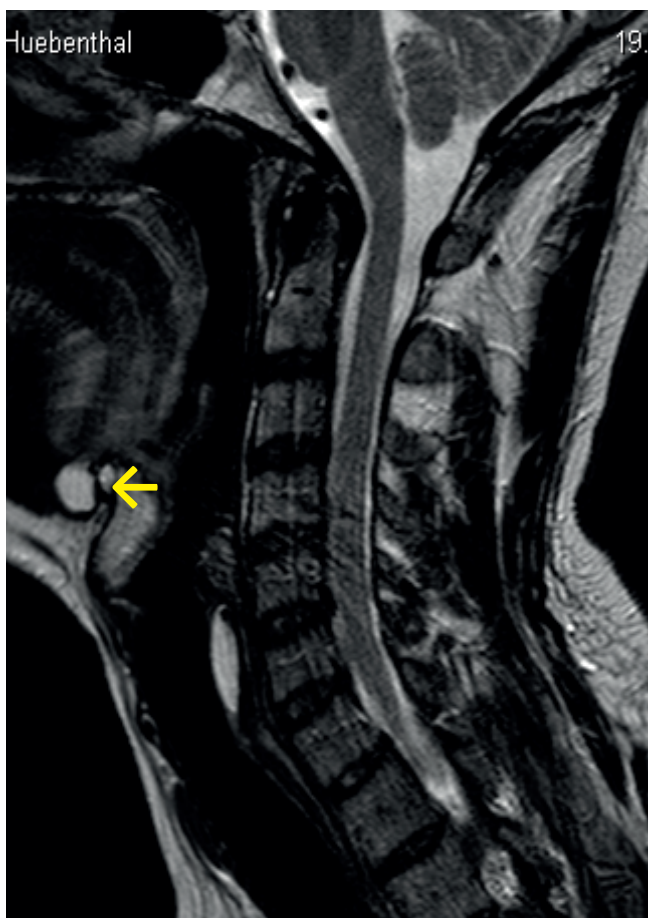

Ductus thyreoglossus Zyste



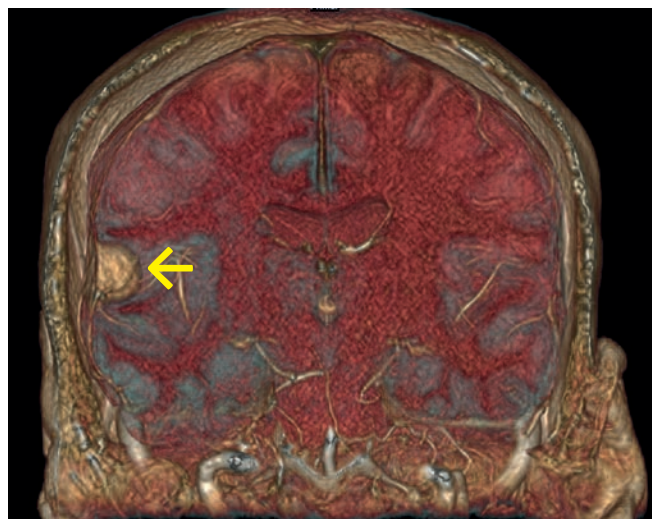

Meningeom rechts temporal Zufallsbefund



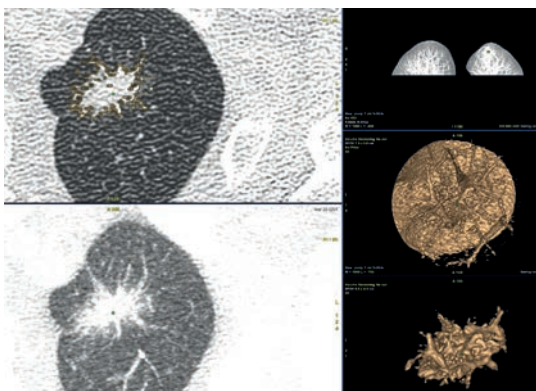

Solitärer pulmonaler Herdbefund links



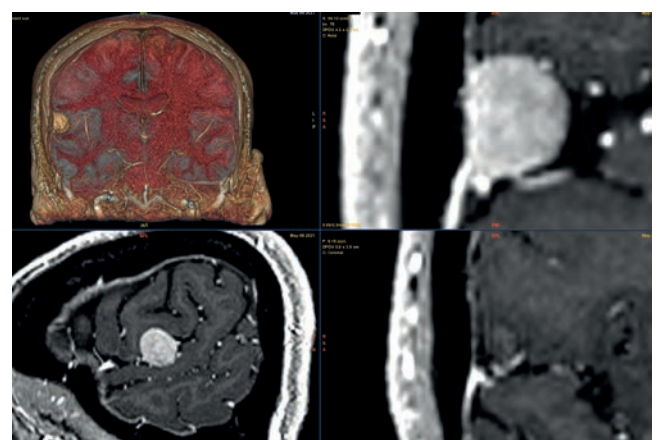

Meningeom rechts temporal