

Bildgebende Diagnostik der Meniskusläsionen MRI meets Arthro Update 2015

DR. JONAS MÜLLER-HÜBENTHAL
Praxis im KölnTriangle
Ottoplatz 1
50679 Köln

3. Kölner Wissenschafts-Symposium
Meniskus-Update 2015

PRAXIS im KÖLN TRIANGLE

5. September 2015

W., Th., 58j., m.



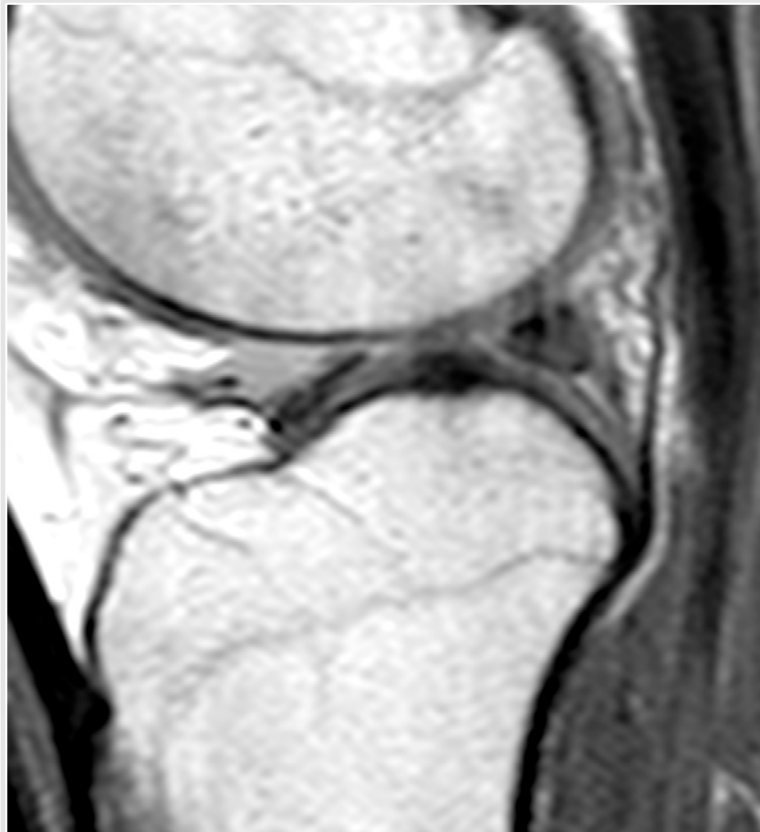

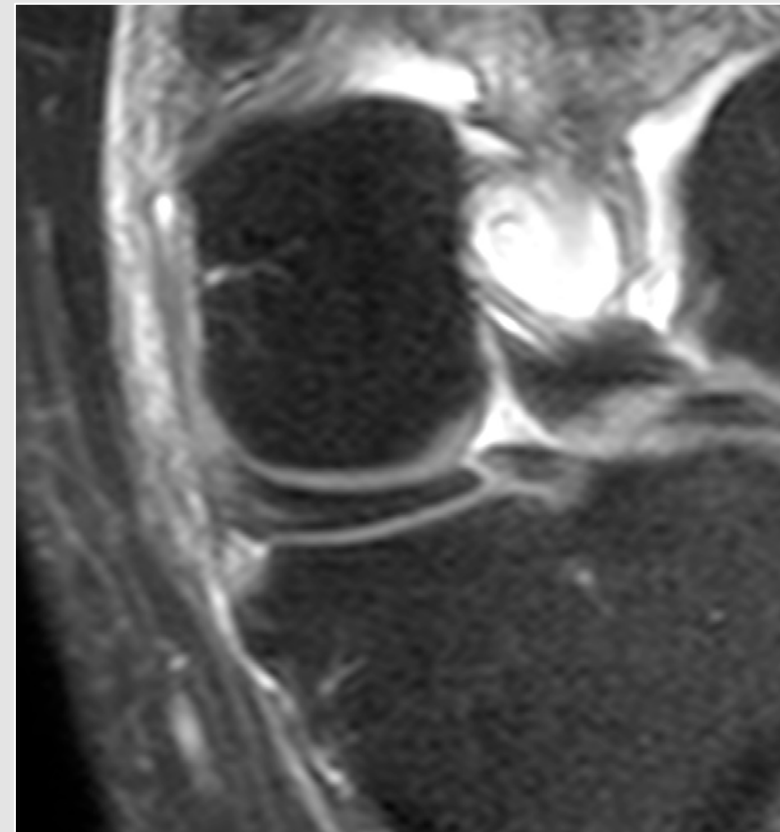

3. Kölner Wissenschafts-Symposium
Meniskus-Update 2015

PRAXIS im KÖLN TRIANGLE

5. September 2015

W., Th., 58j., m.

- A: beim Laufen aufgetretener med KG Sz, kein Trauma
- B: 0/0/140, Bänder stabil
- MRT: wurzelnahe radiäre Vertikalruptur IMHH instabil und floride
- OP: IMHH Radiärriß basisnah und spitzennah
- Th: part. IMHH Resektion

W., Th., 58j., m.

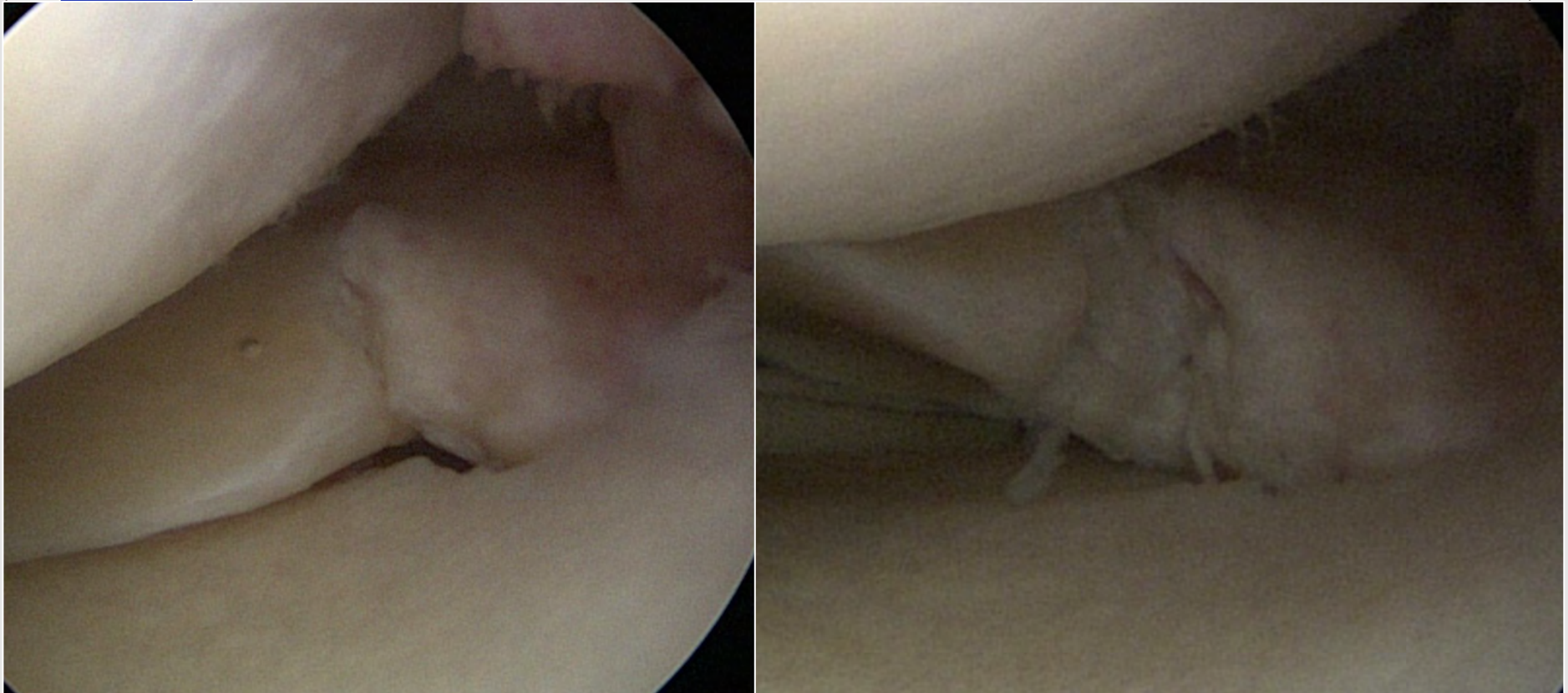

3. Kölner Wissenschafts-Symposium
Meniskus-Update 2015

PRAXIS im KÖLN TRIANGLE

5. September 2015

W., Th., 58j., m.

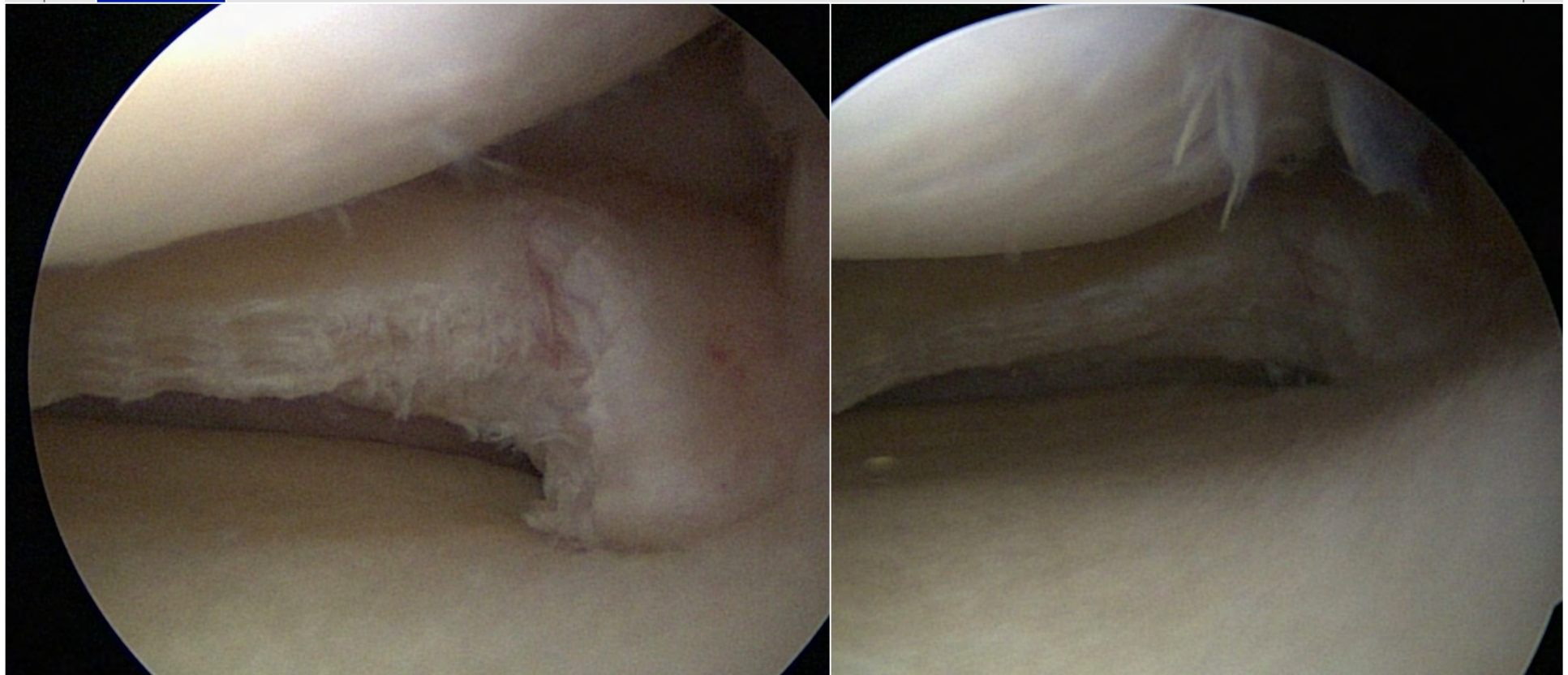

3. Kölner Wissenschafts-Symposium
Meniskus-Update 2015

PRAXIS im KÖLN TRIANGLE

5. September 2015

W., Th., 58j., m.



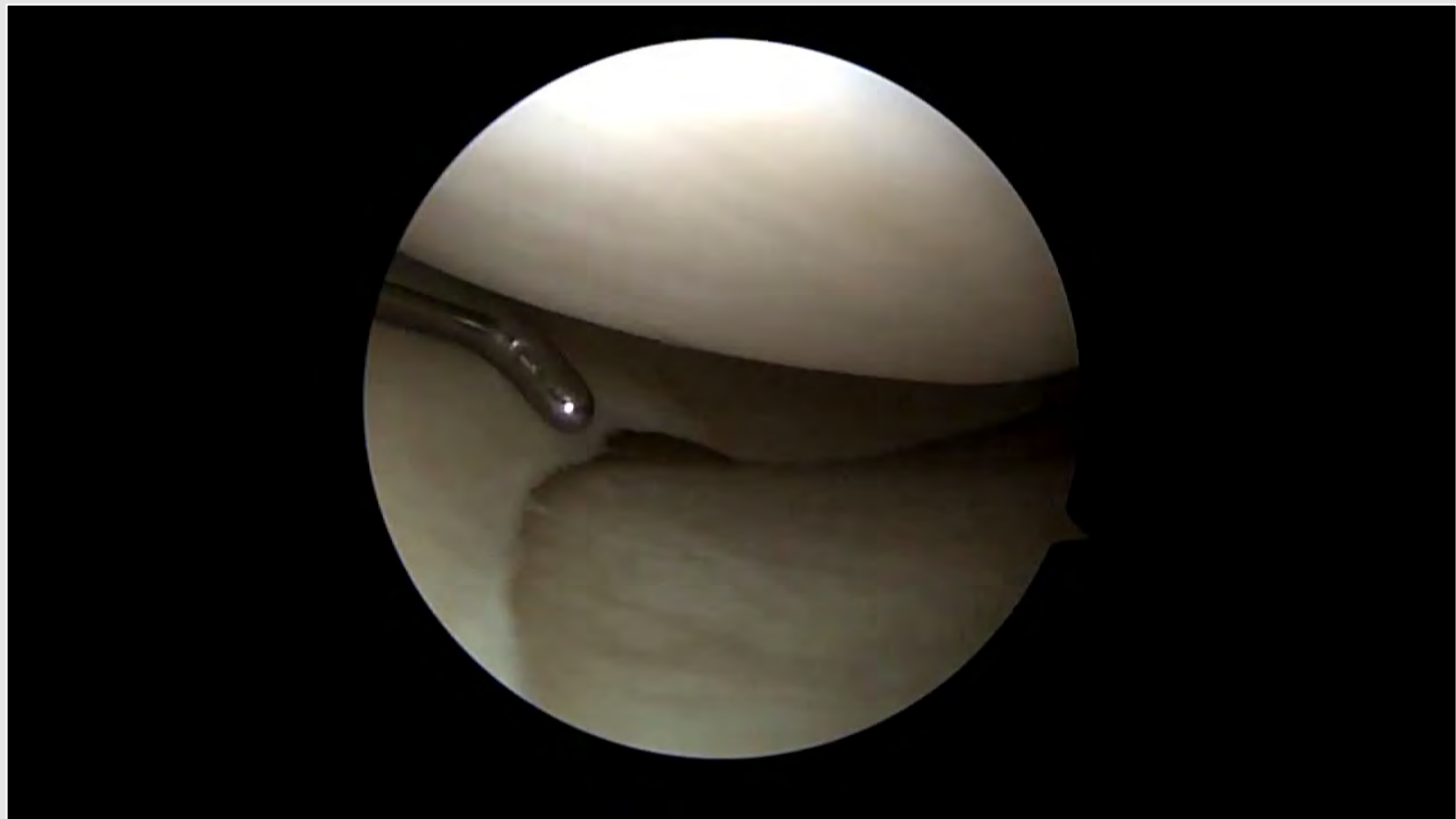

3. Kölner Wissenschafts-Symposium
Meniskus-Update 2015

PRAXIS im KÖLN TRIANGLE

5. September 2015

3. Kölner Wissenschafts-Symposium
Meniskus-Update 2015

PRAXIS im KÖLN TRIANGLE

5. September 2015

S., K., 57j., m. linkes Knie 9/2012

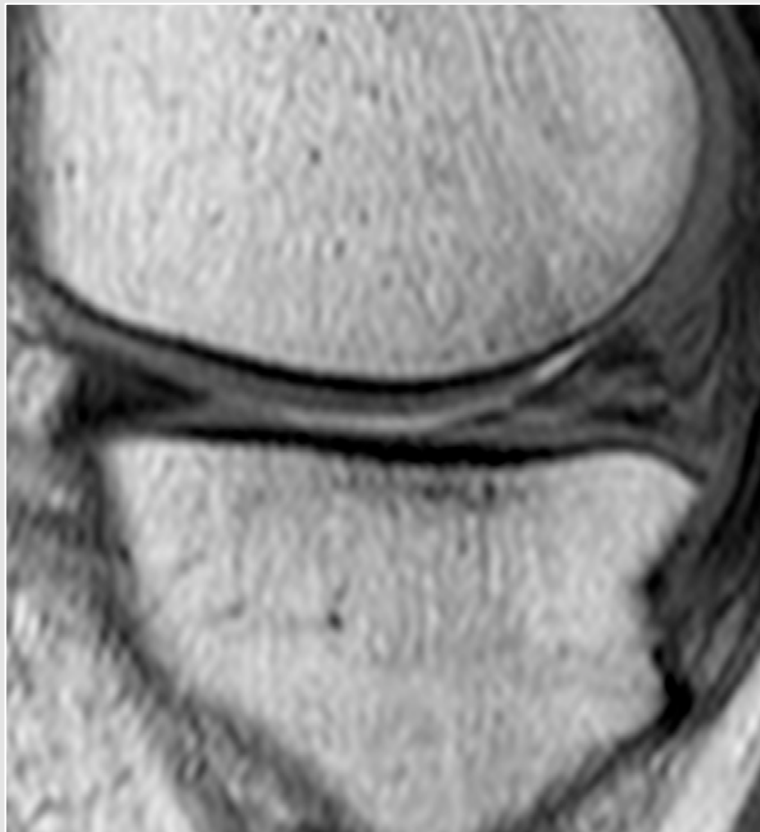

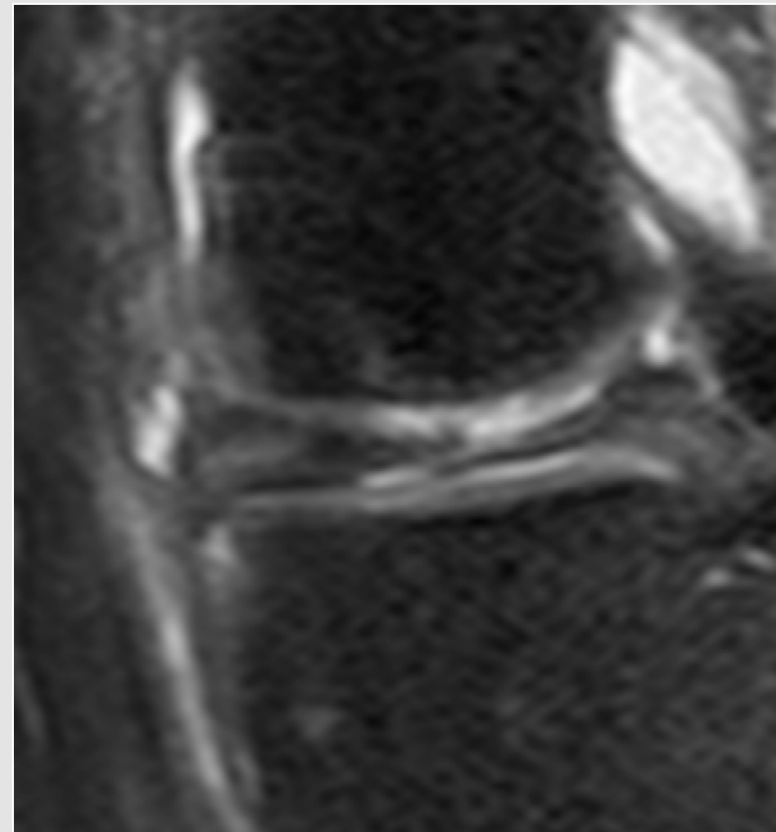

3. Kölner Wissenschafts-Symposium
Meniskus-Update 2015

PRAXIS im KÖLN TRIANGLE

5. September 2015

S., K., 57j., m. linkes Knie 2/2015



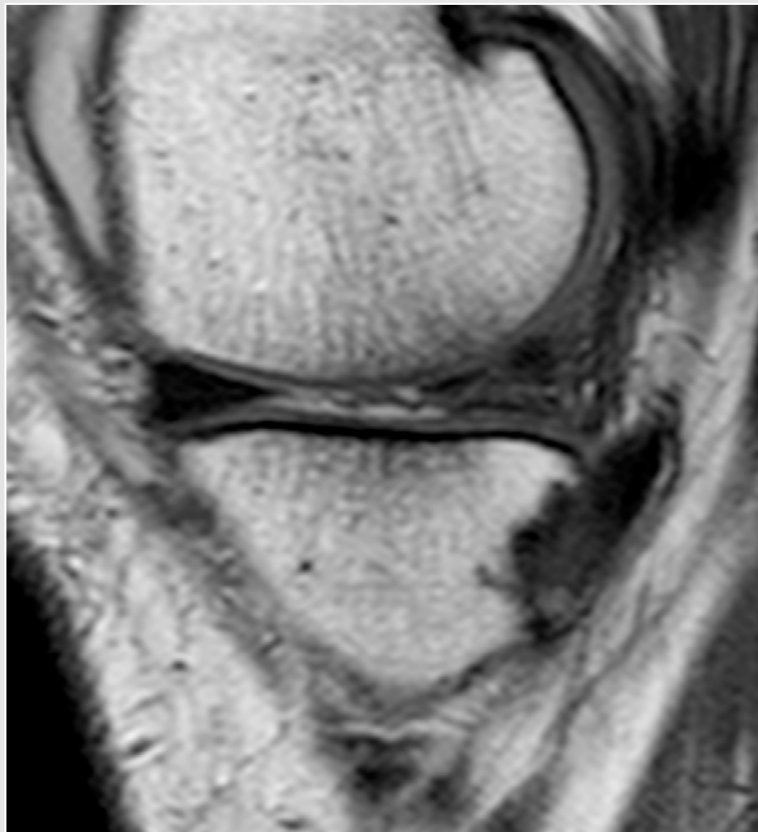

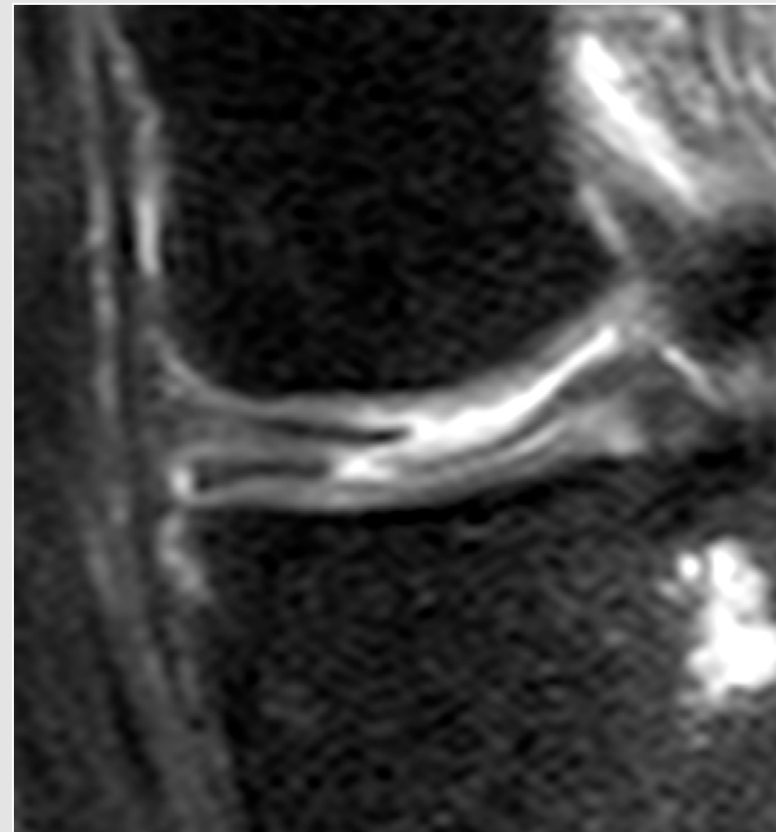

3. Kölner Wissenschafts-Symposium
Meniskus-Update 2015

PRAXIS im KÖLN TRIANGLE

5. September 2015

S., K., 57j., m. linkes Knie

- A: Trauma und med KG Sz 9/2012, jetzt seit sechs Monaten erneuter medialer KG Sz
- B: ROM frei, Bänder stabil
- MRT: Komplexruptur IMHH im Verlauf,
- OP: Komplexruptur IMHH/pars centralis
- Th: subtotale IM Resektion

S., K., 57j., m. linkes Knie



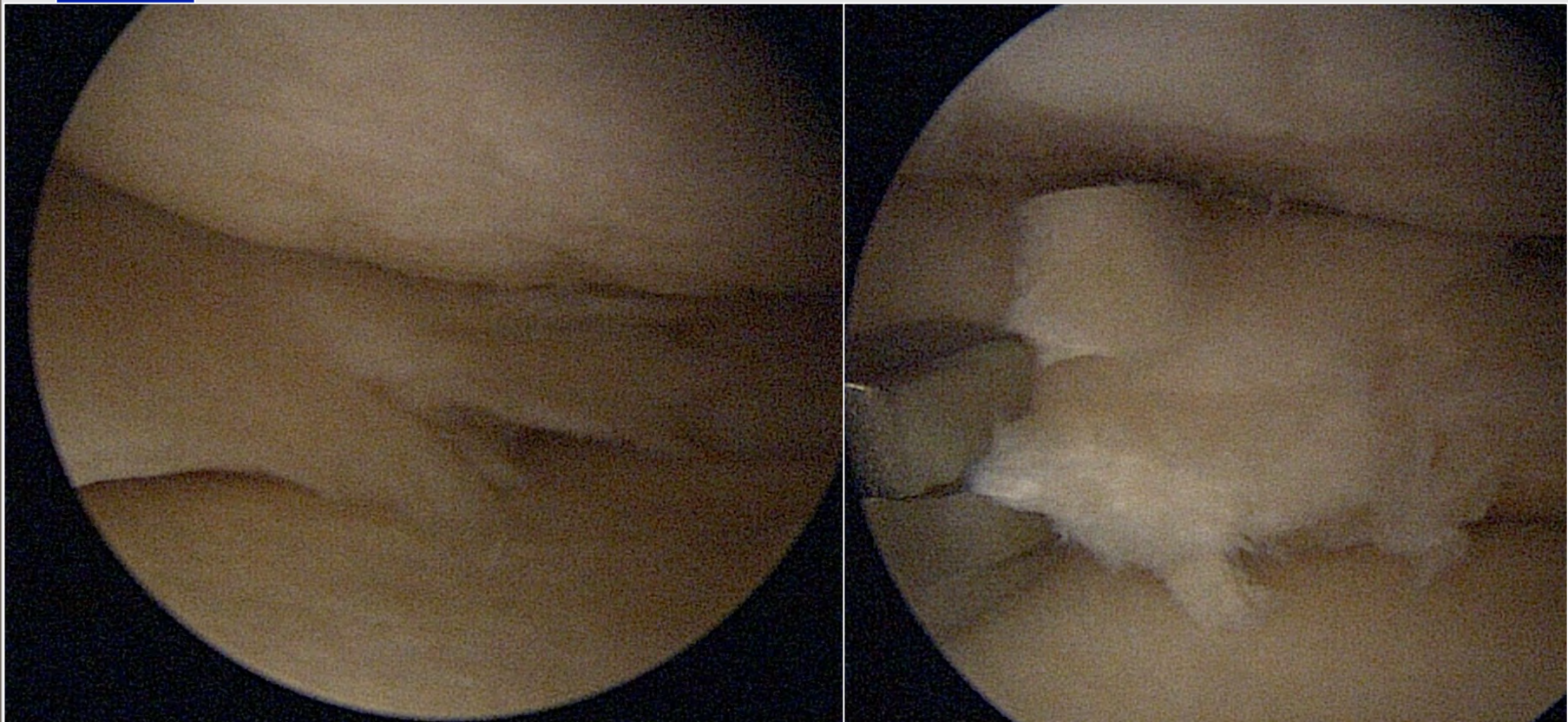

3. Kölner Wissenschafts-Symposium
Meniskus-Update 2015

PRAXIS im KÖLN TRIANGLE

5. September 2015

3. Kölner Wissenschafts-Symposium
Meniskus-Update 2015

PRAXIS im KÖLN TRIANGLE

5. September 2015

H., R., 15j., m



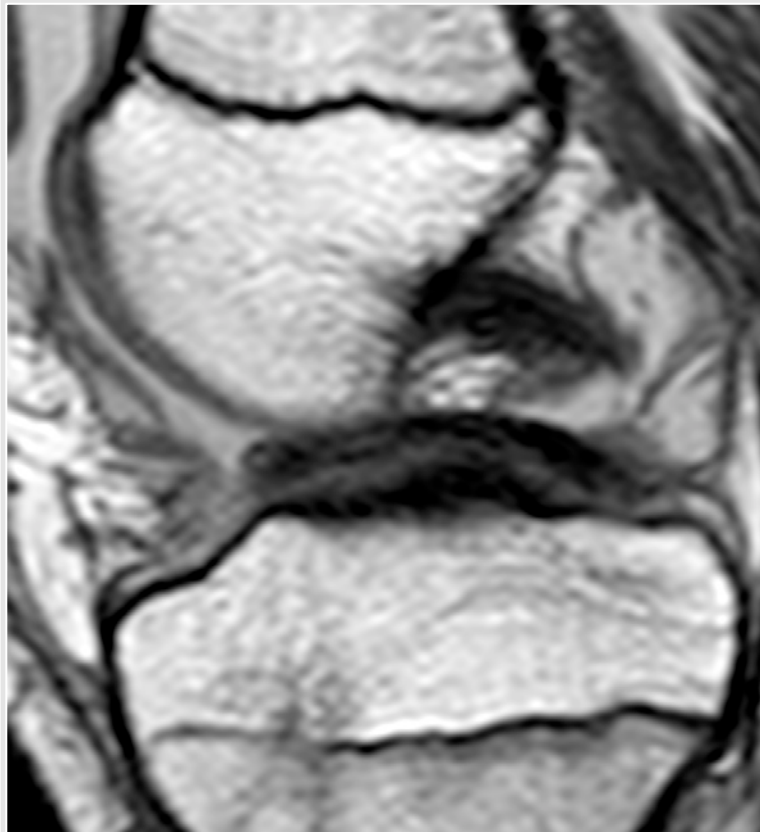

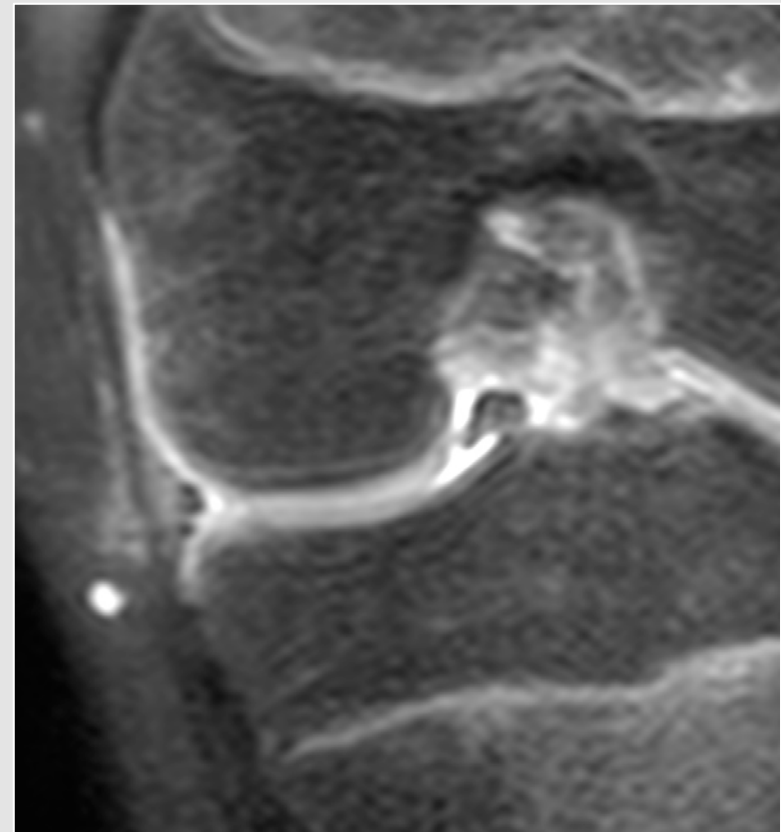

3. Kölner Wissenschafts-Symposium
Meniskus-Update 2015

PRAXIS im KÖLN TRIANGLE

5. September 2015

H., R., 15j., m

- A: Z.n. VKB-Plastik und IM Refixation 8/2014, erneutes Umknicktrauma vor 1 Woche
- B: ROM frei, Lachmann neg, fest, Pivot shift +, Seitenbänder + HKB fest
- MRT: VKB Plastik intakt, IM Korbhenkelriß
- OP: Partielle VKB Insuffizienz, erneuter dislozierter Korbhenkelriß
- Th: erneute IM Refixation

H., R., 15j., m

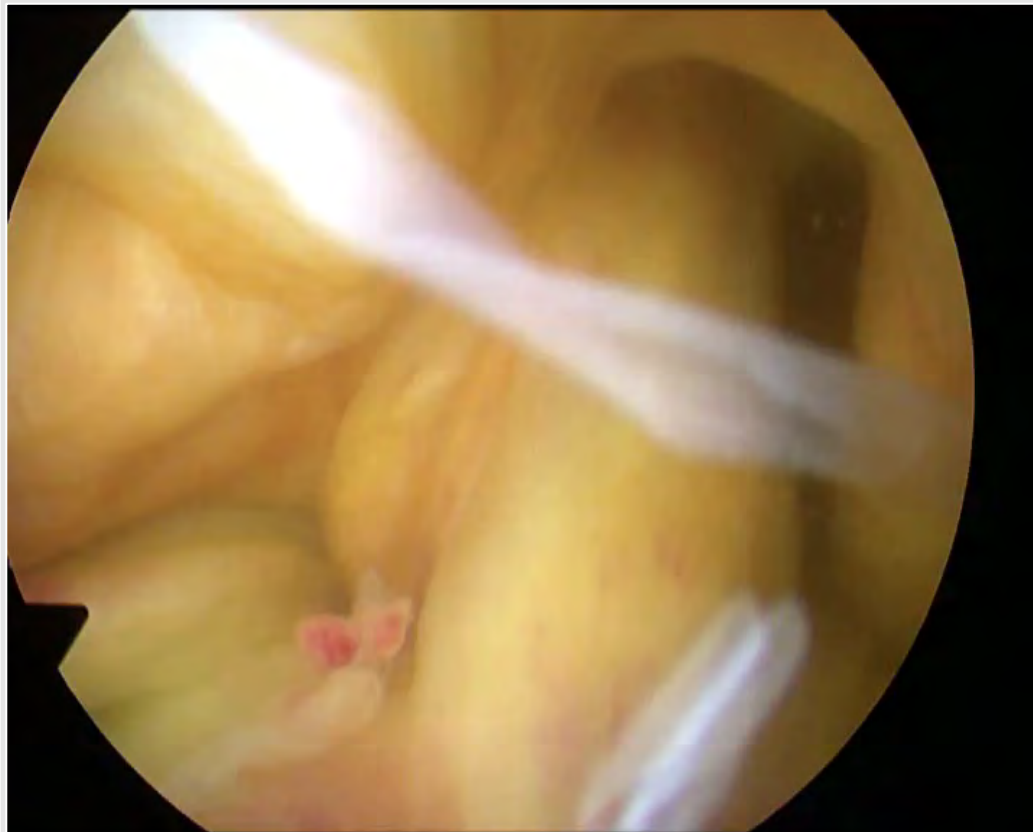

3. Kölner Wissenschafts-Symposium
Meniskus-Update 2015

PRAXIS im KÖLN TRIANGLE

5. September 2015

H., R., 15j., m



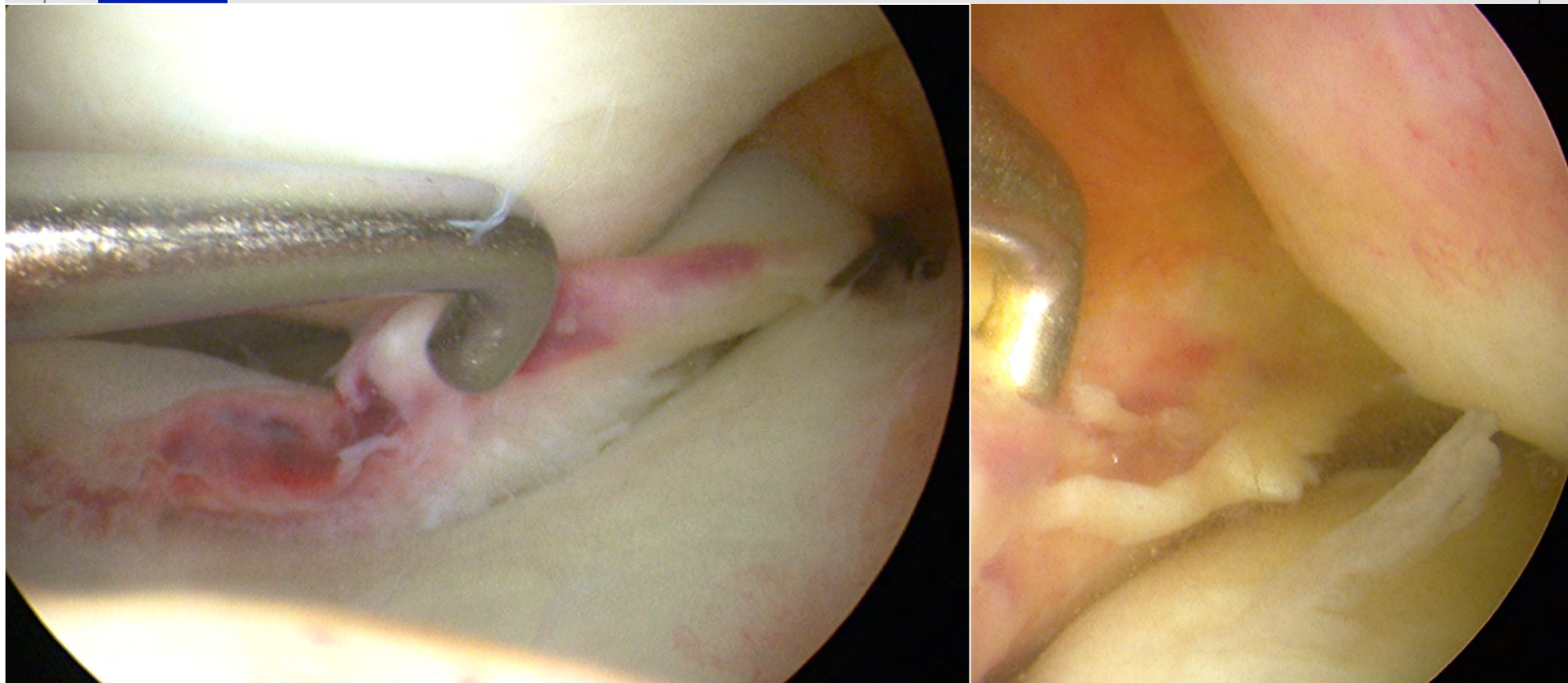

H., R., 15j., m



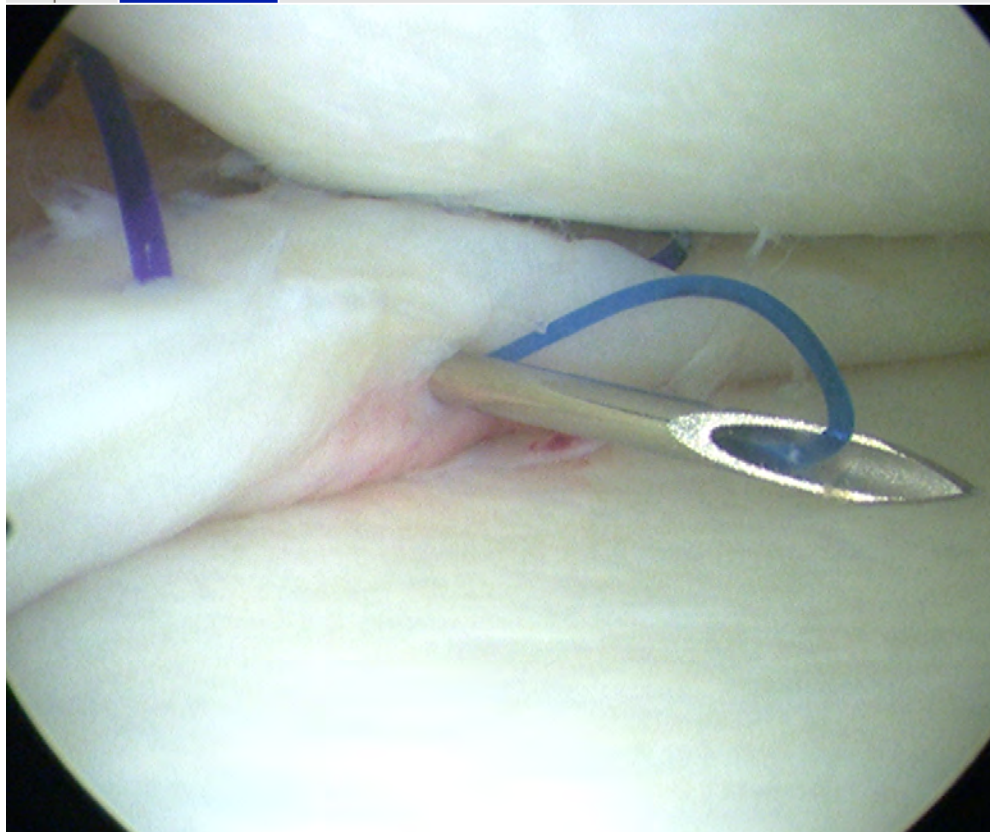

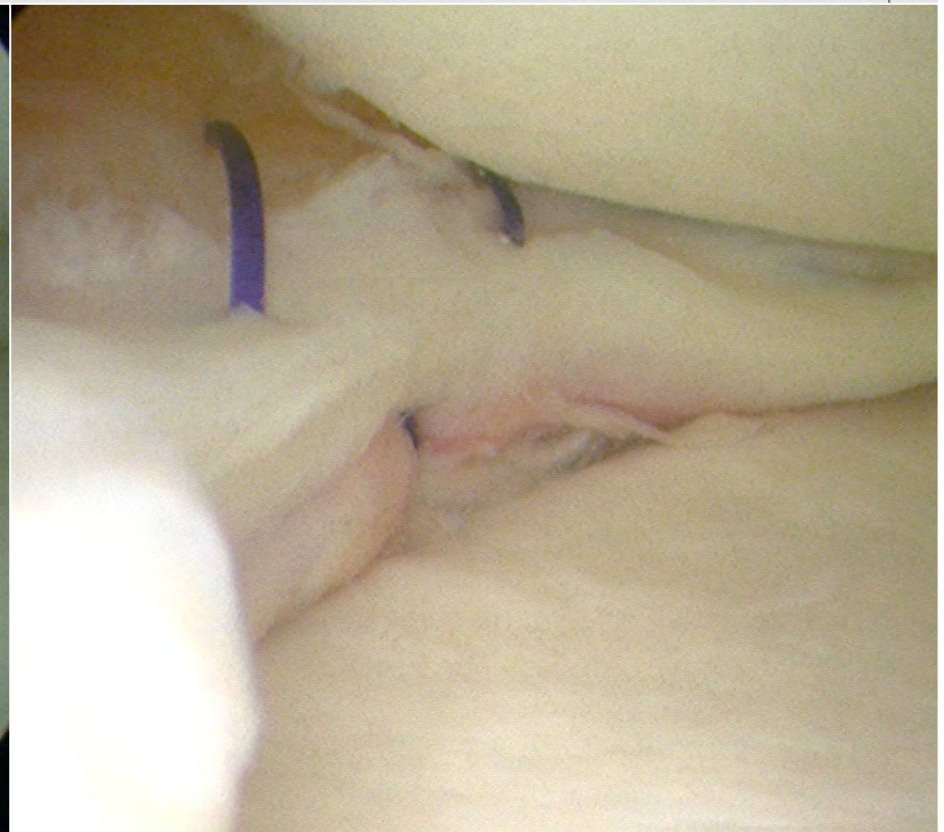

3. Kölner Wissenschafts-Symposium
Meniskus-Update 2015

PRAXIS im KÖLN TRIANGLE

5. September 2015

Vielen Dank für Ihre Aufmerksamkeit!



Das Team der
Praxis im KölnTriangle

3. Kölner Wissenschafts-Symposium
Meniskus-Update 2015

PRAXIS im KÖLN TRIANGLE

5. September 2015

3. Kölner Wissenschafts-Symposium
Meniskus-Update 2015

PRAXIS im KÖLN TRIANGLE

5. September 2015

3. Kölner Wissenschafts-Symposium
Meniskus-Update 2015

PRAXIS im KÖLN TRIANGLE

5. September 2015

3. Kölner Wissenschafts-Symposium
Meniskus-Update 2015

PRAXIS im KÖLN TRIANGLE

5. September 2015

3. Kölner Wissenschafts-Symposium
Meniskus-Update 2015

PRAXIS im KÖLN TRIANGLE

5. September 2015

H., T., 27j., w. 4.12.2014



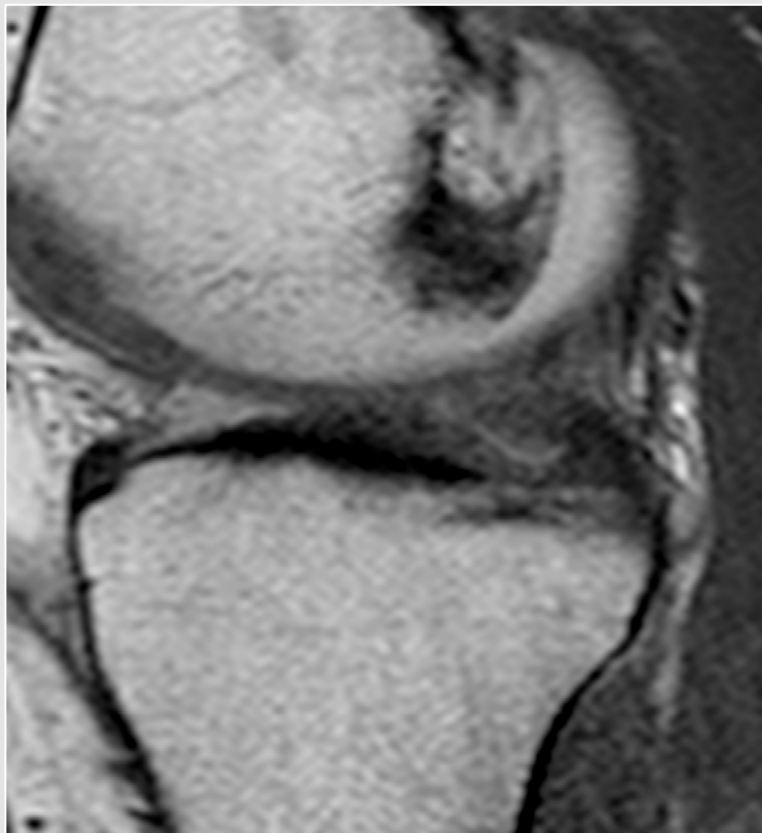

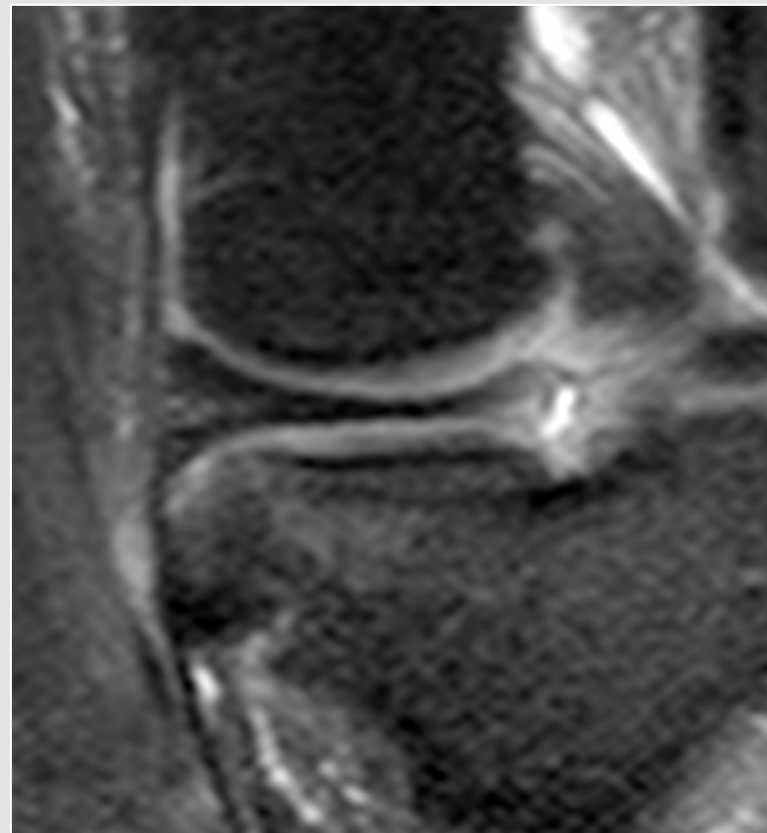

3. Kölner Wissenschafts-Symposium
Meniskus-Update 2015

PRAXIS im KÖLN TRIANGLE

5. September 2015

H., T., 27j., w.

- A: Umknicktrauma beim Volleyball vor drei Monaten, seitdem med. KG Sz
- B: ROM frei, Lachmann +, fest, Pivot shift seitengleich
- MRT: wurzelnaher Abriß IMHH instabil und floride
- OP: IMHH Wurzelabriß
- Th: IM Refixation mit transossärer Naht

H., T., 27j., w.

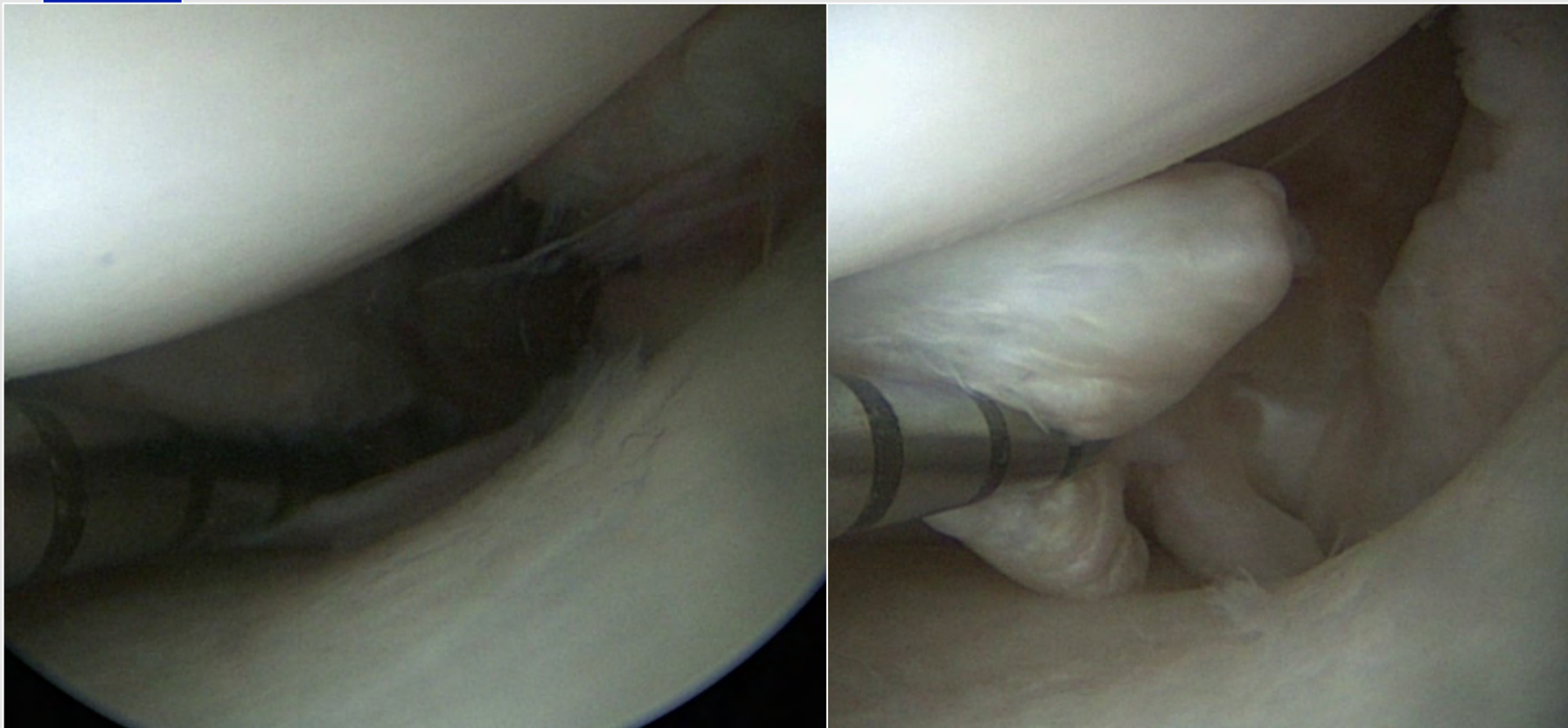

3. Kölner Wissenschafts-Symposium
Meniskus-Update 2015

PRAXIS im KÖLN TRIANGLE

5. September 2015

H., T., 27j., w.

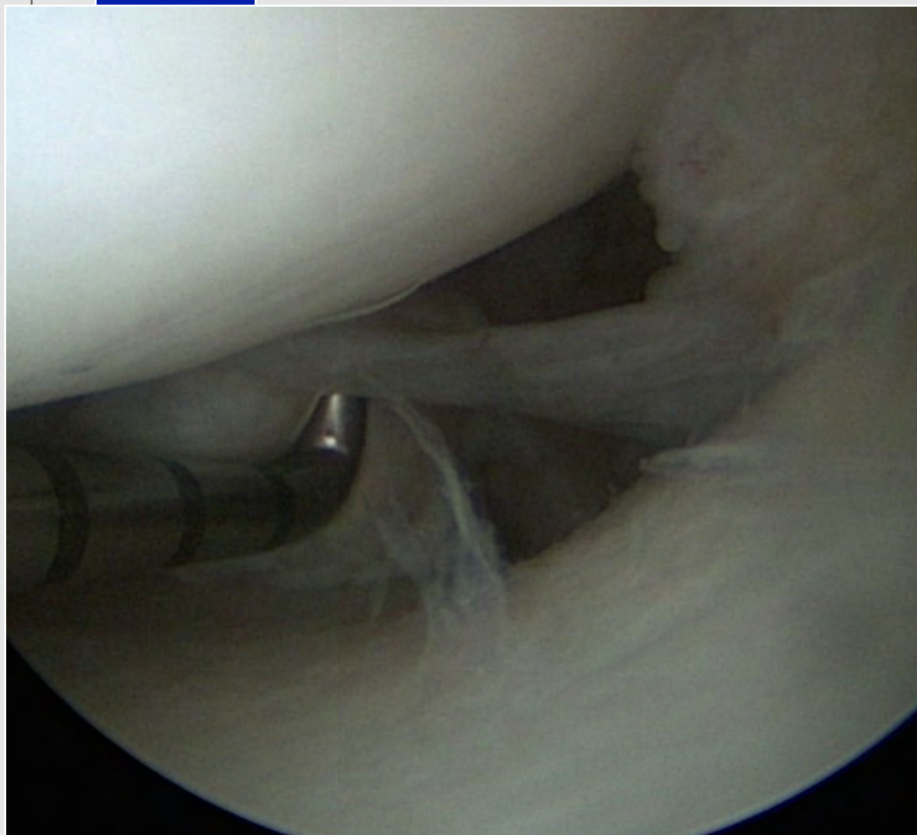

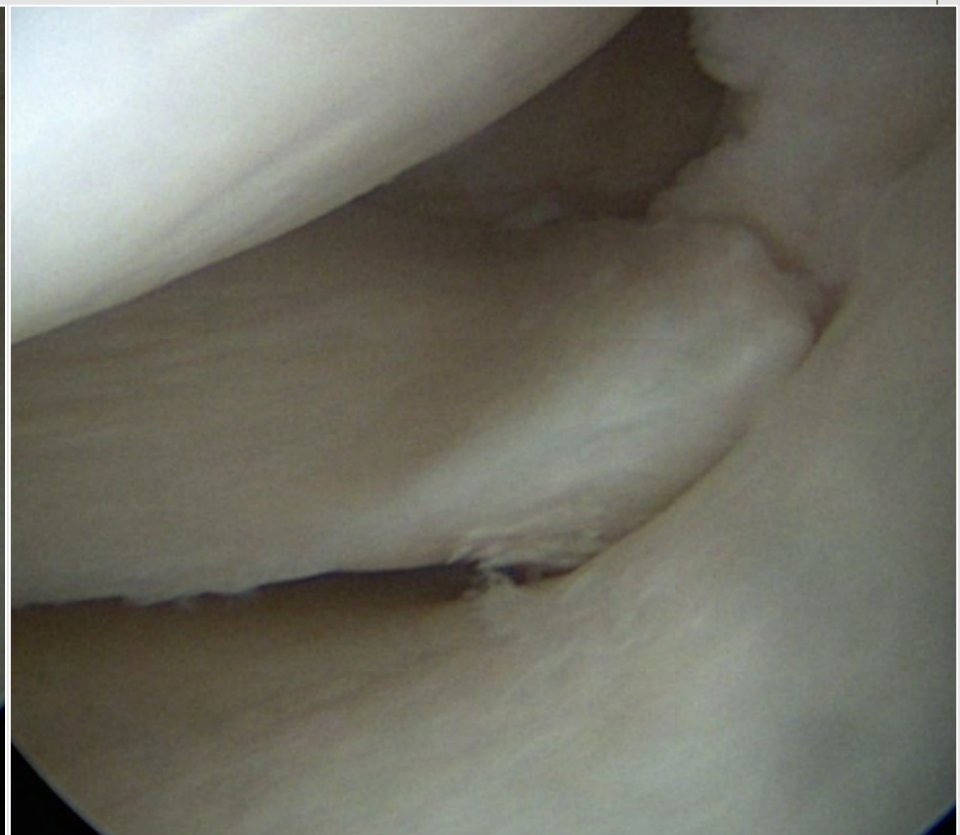

3. Kölner Wissenschafts-Symposium
Meniskus-Update 2015

PRAXIS im KÖLN TRIANGLE

5. September 2015

H., T., 27j., w.



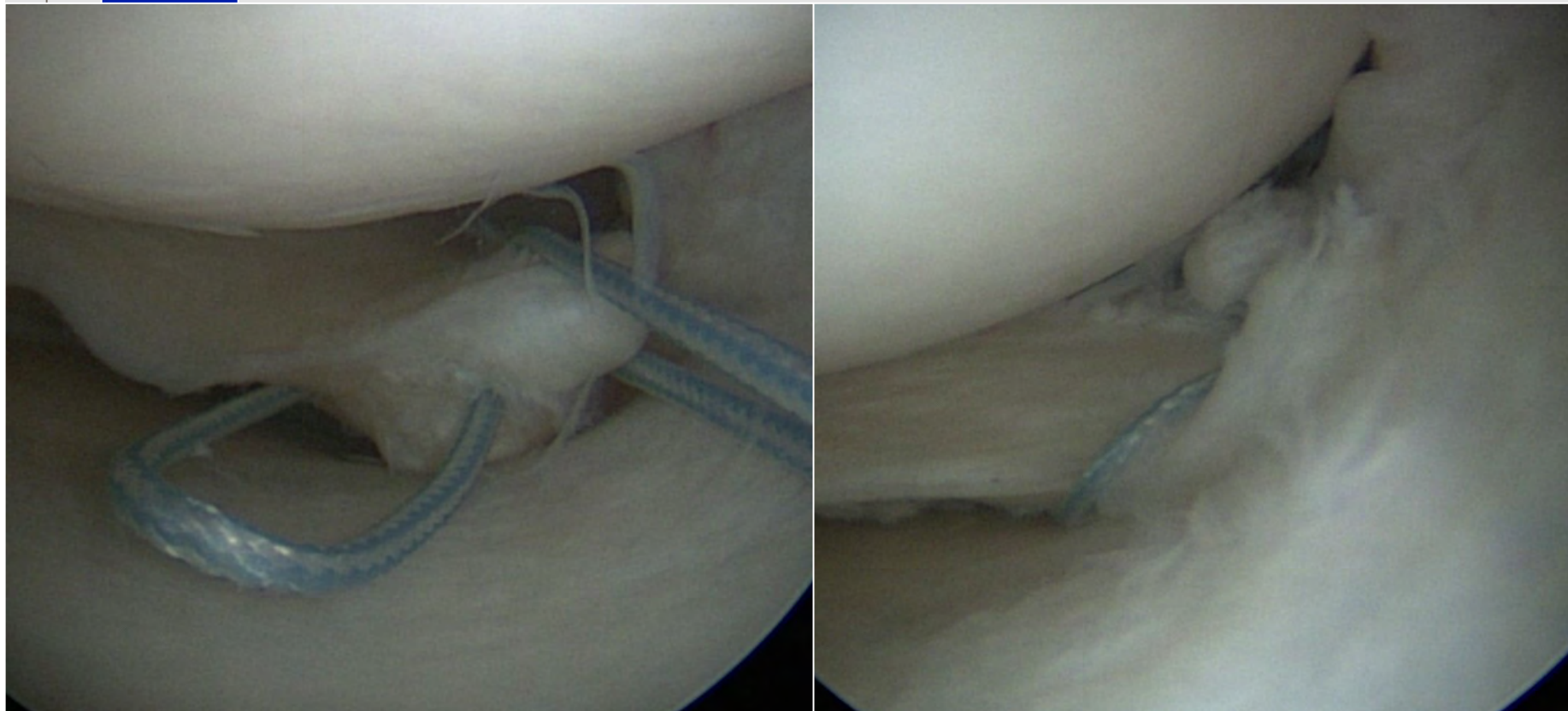

H., T., 27j., w.

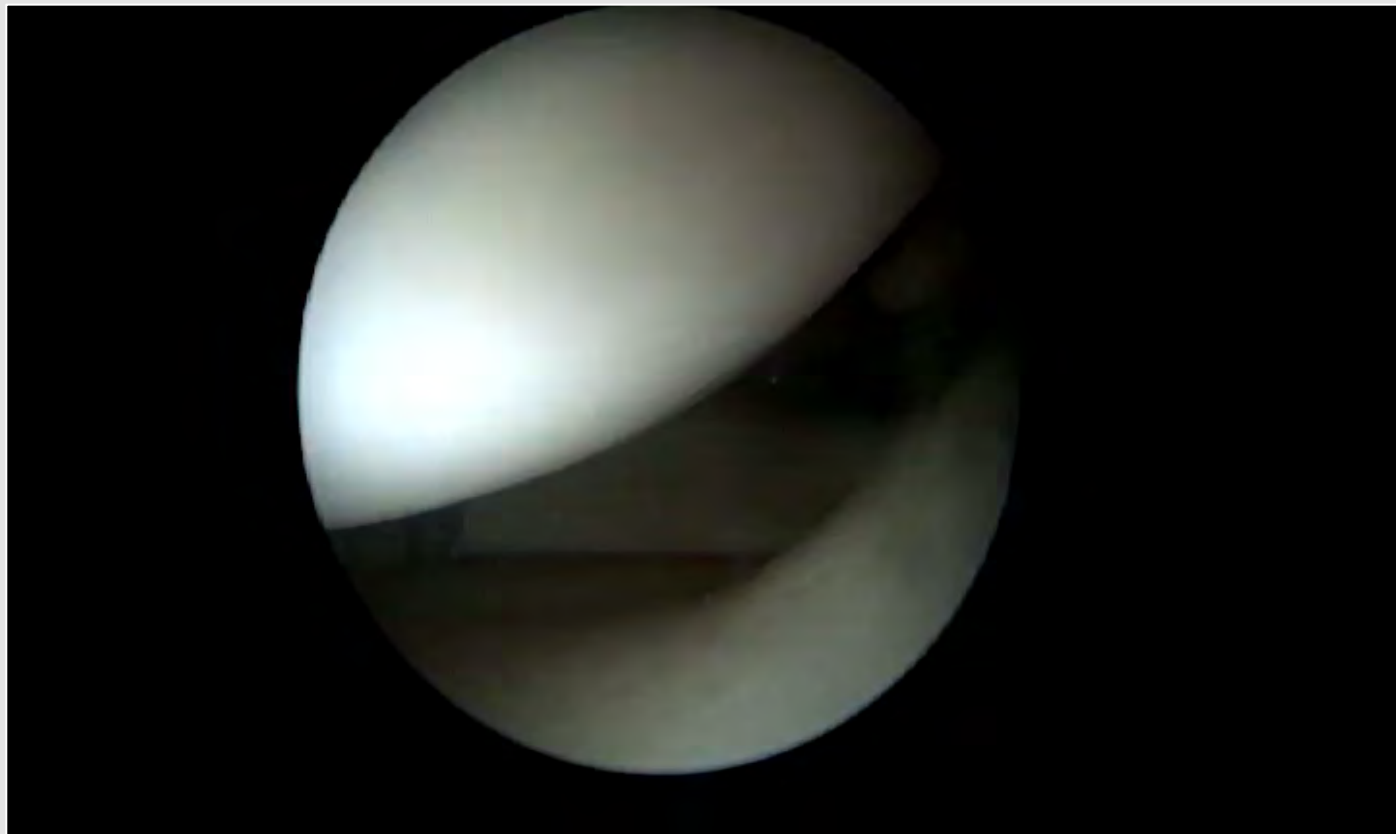

3. Kölner Wissenschafts-Symposium
Meniskus-Update 2015

PRAXIS im KÖLN TRIANGLE

5. September 2015

H., T., 27j., w. 6.5.2015

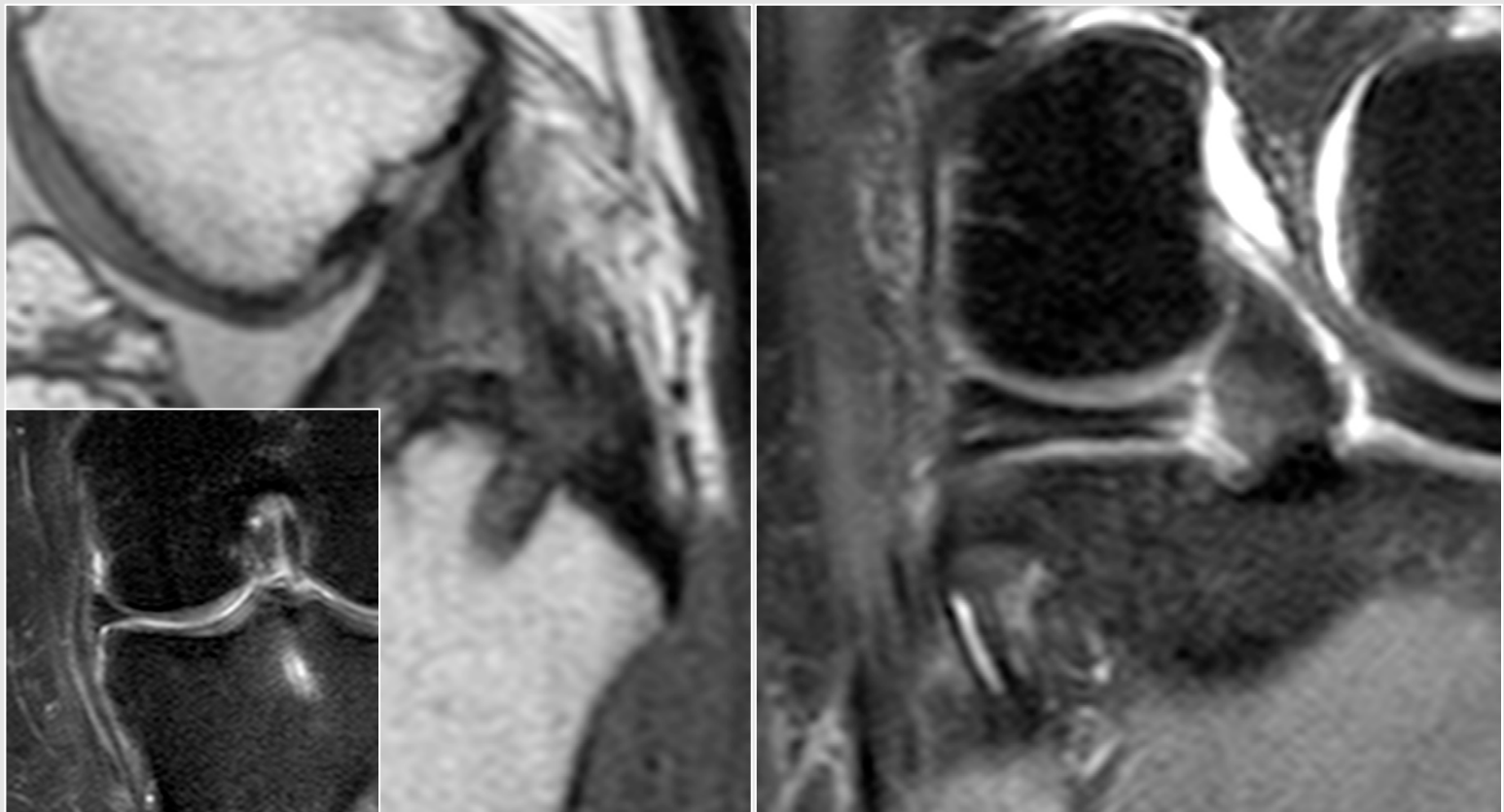

3. Kölner Wissenschafts-Symposium
Meniskus-Update 2015

PRAXIS im KÖLN TRIANGLE

5. September 2015

S., K., 57j., m. rechtes Knie, keine
Dokumentation



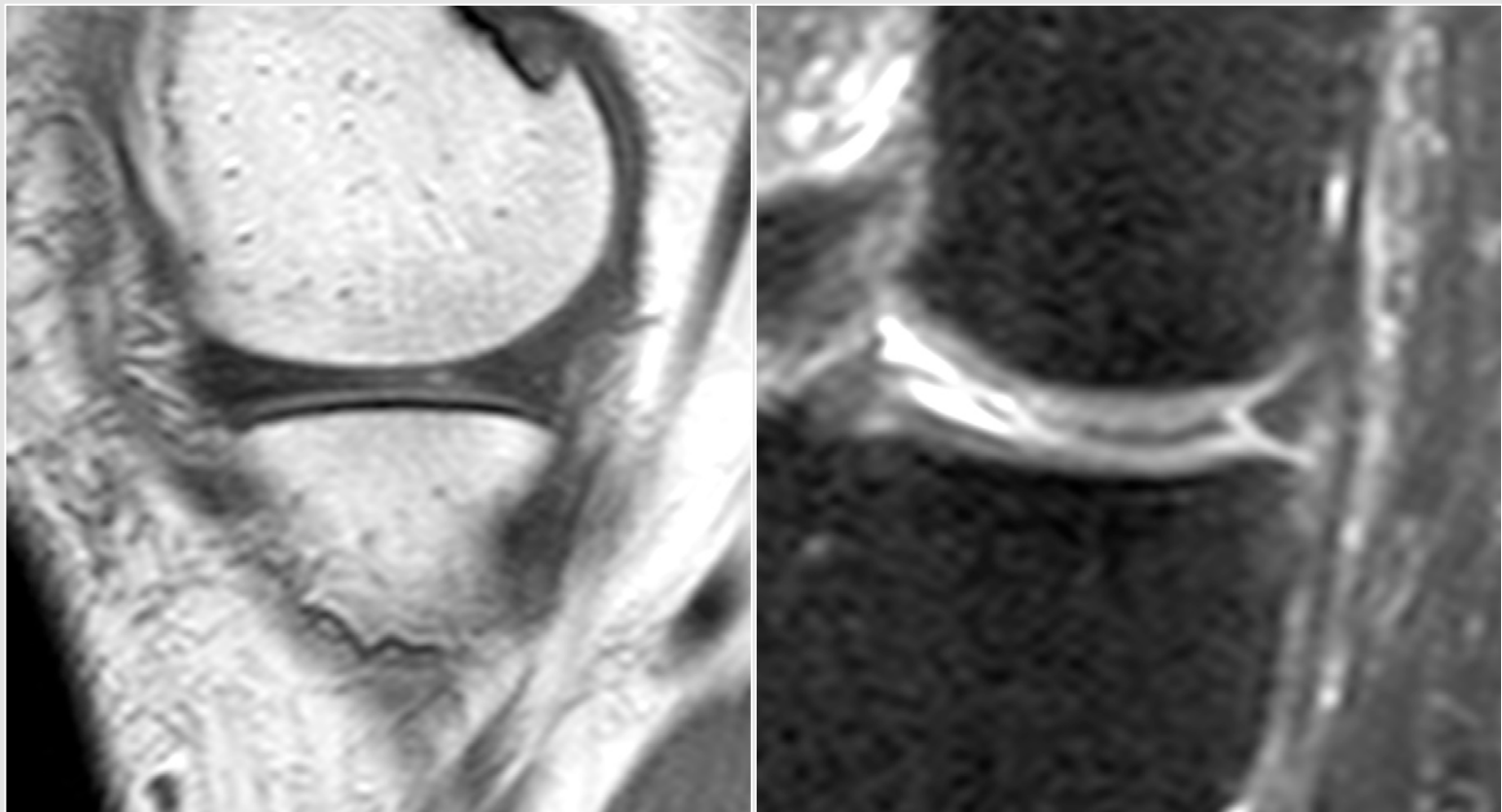

3. Kölner Wissenschafts-Symposium
Meniskus-Update 2015

PRAXIS im KÖLN TRIANGLE

5. September 2015

L., S., 44j., m. 05.09.2013

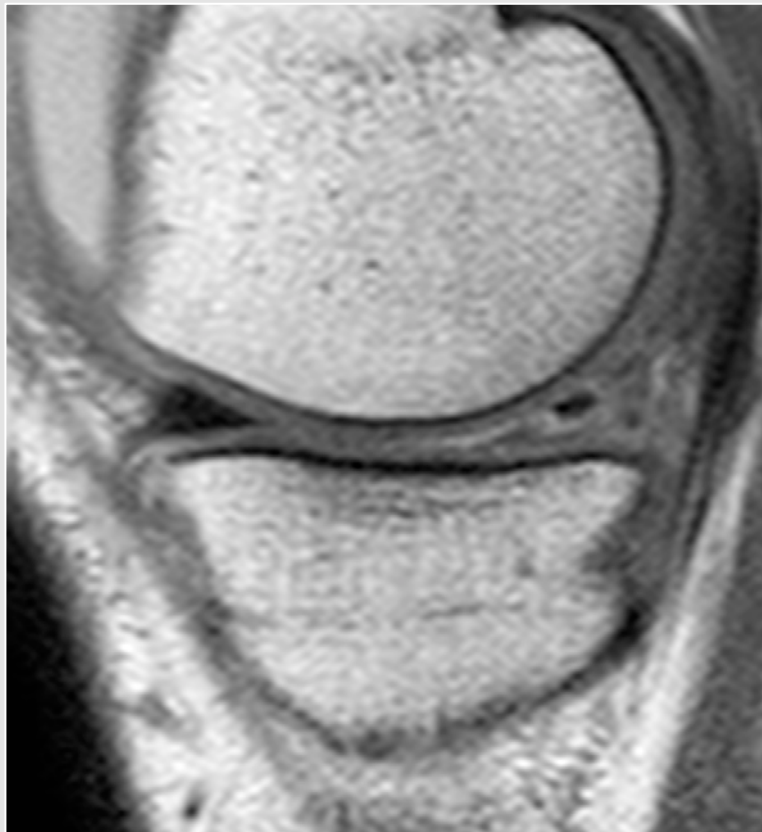

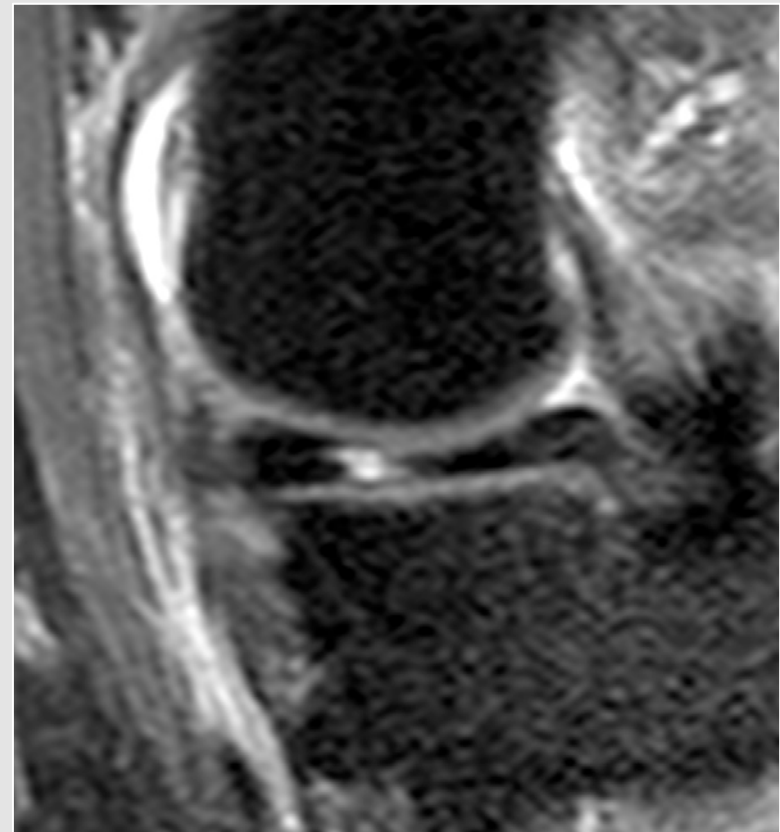

3. Kölner Wissenschafts-Symposium
Meniskus-Update 2015

PRAXIS im KÖLN TRIANGLE

5. September 2015

L., S., 44j., m. 19.03.2015



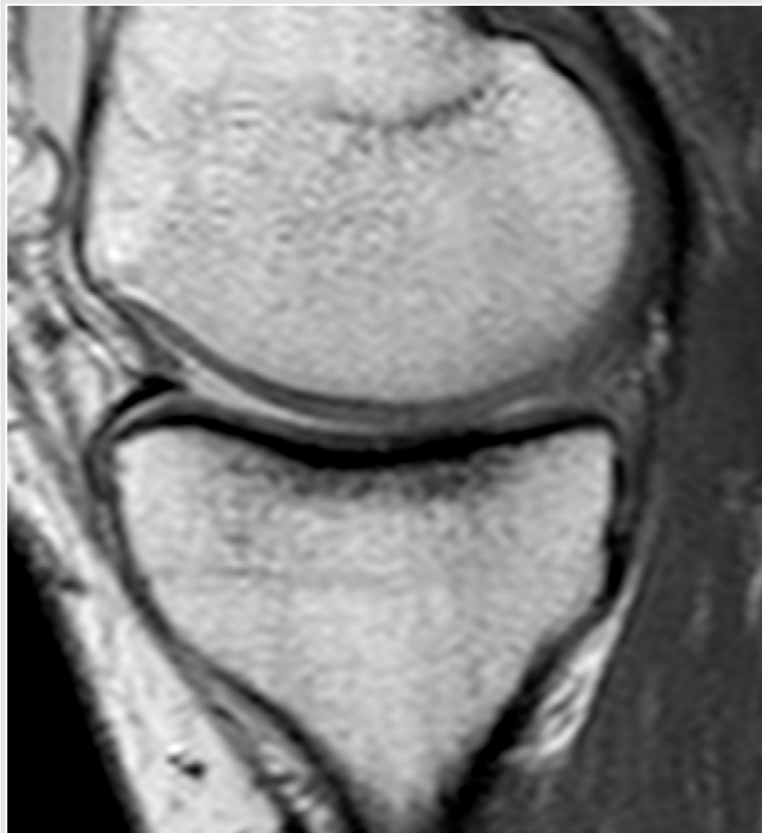

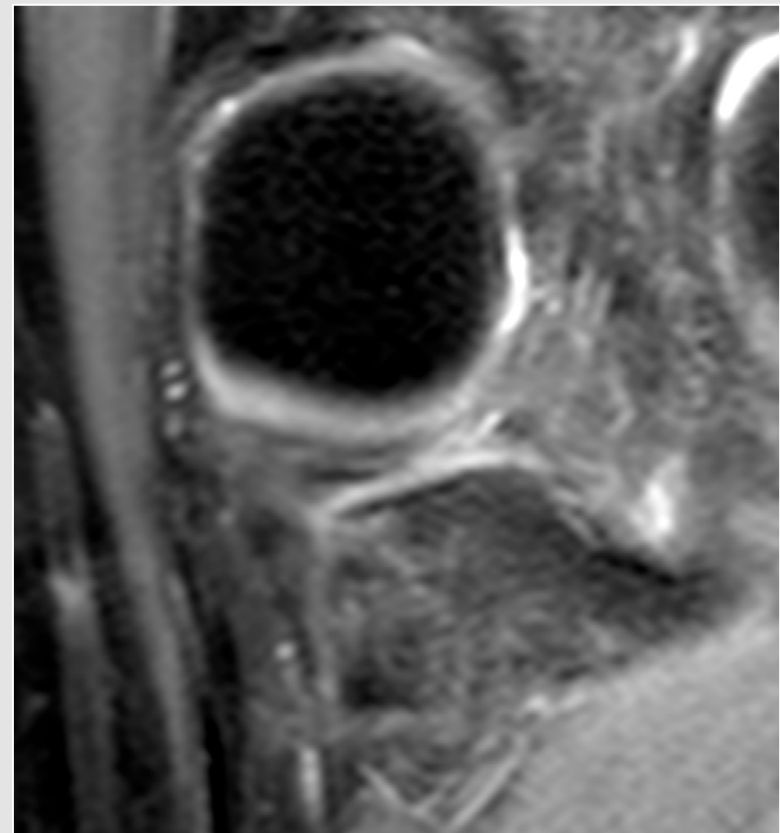

3. Kölner Wissenschafts-Symposium
Meniskus-Update 2015

PRAXIS im KÖLN TRIANGLE

5. September 2015

3. Kölner Wissenschafts-Symposium
Meniskus-Update 2015

PRAXIS im KÖLN TRIANGLE

5. September 2015

L., M. 42j w



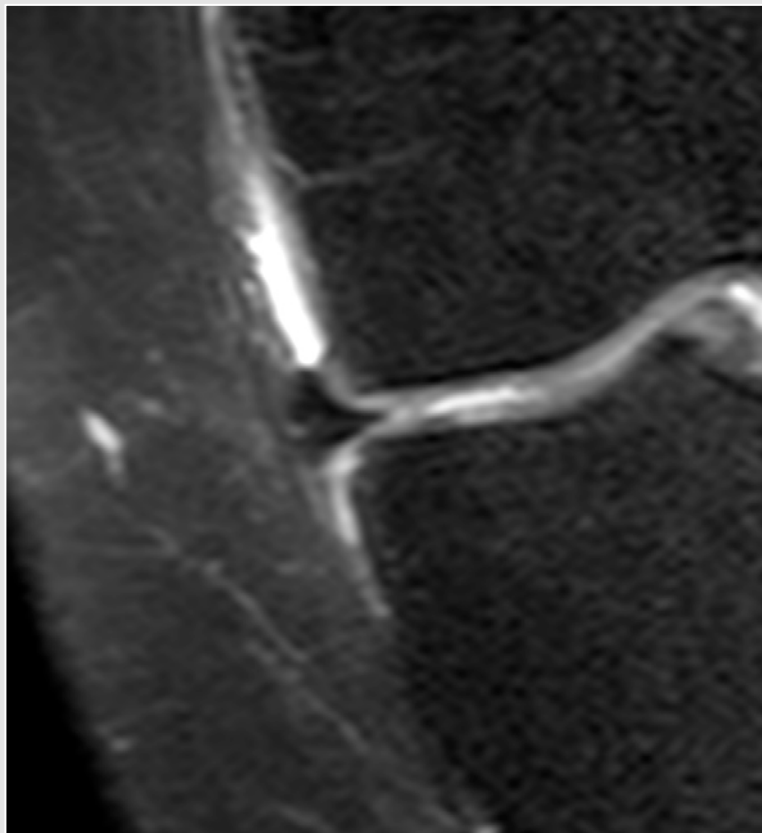

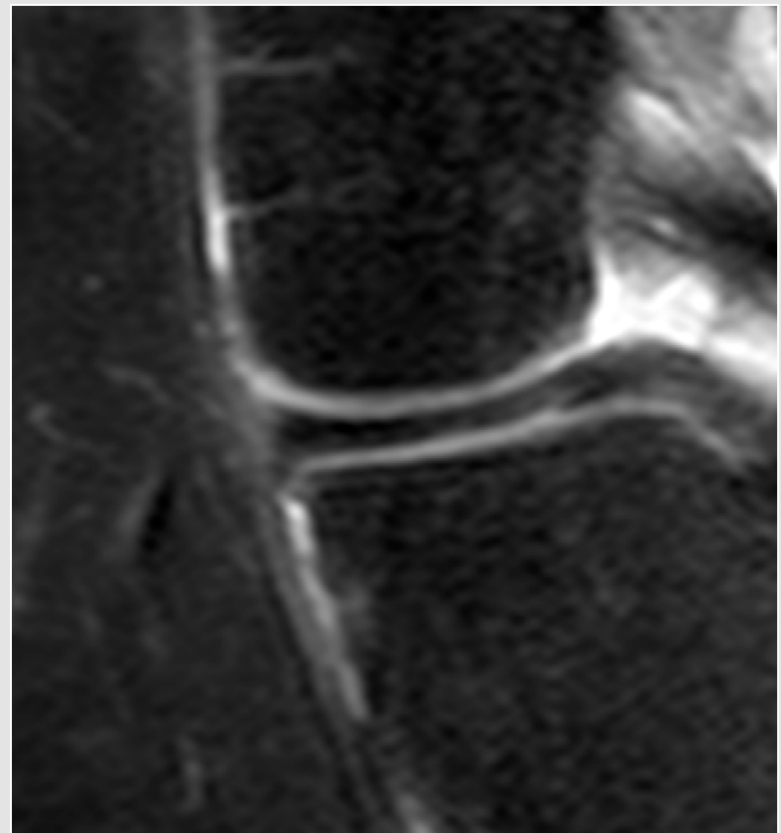

3. Kölner Wissenschafts-Symposium
Meniskus-Update 2015

PRAXIS im KÖLN TRIANGLE

5. September 2015

L., M. 42j w

- A: aktuelles Verdrehtrauma
- B: 0-0-140, Lachmann ++ weich, Pivot Shift ++ HKB neg fest
- MRT: Partialruptur VKB, IMHH Ruptur instabil, drittgradige Knorpelschäden lat FK und retropat
- OP: subtotale VKB Ruptur, IMHH Riß, III und IV Knorpelschäden med und lat FK, Notchenge
- Th: part. IMHH Resektion, VKB Plastik, Notchplastik, Sartoriusplastik, Entf. FGK

L., M. 42j w



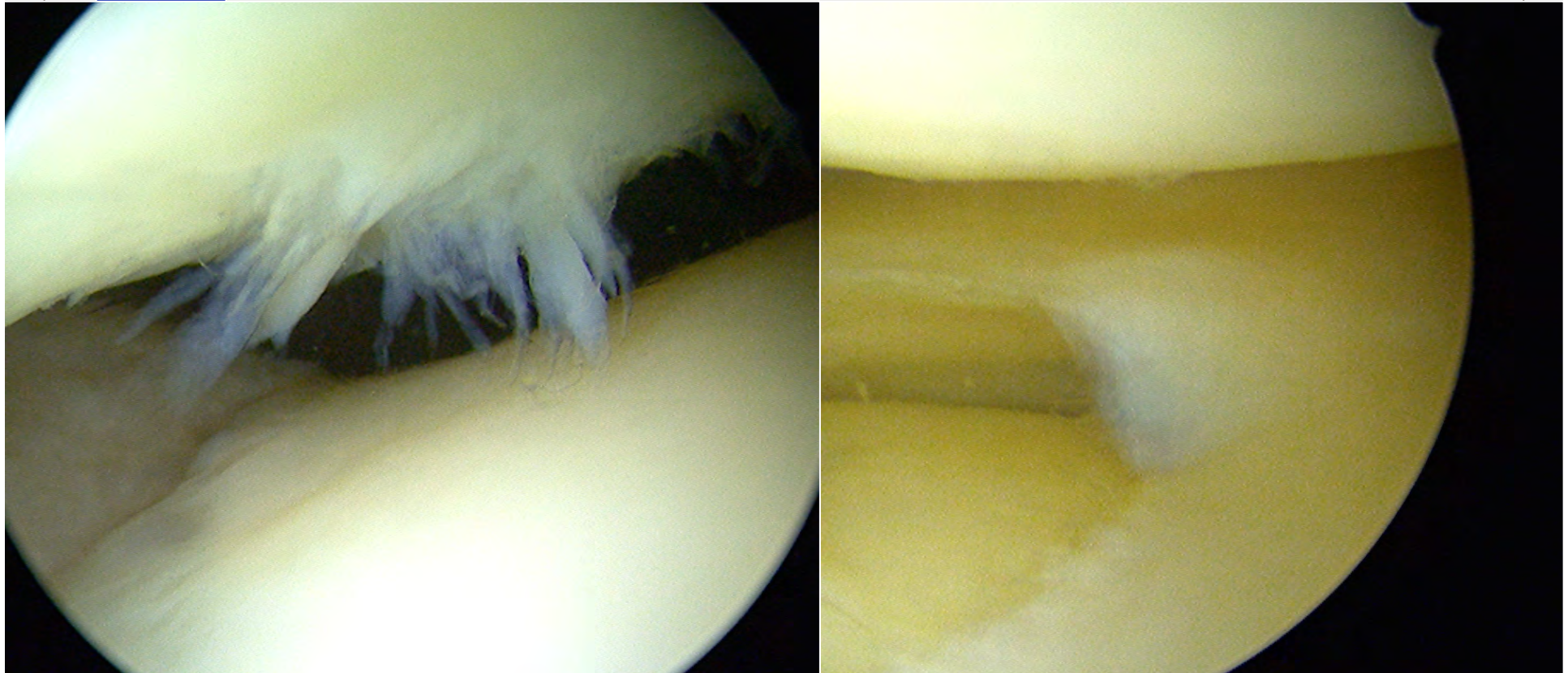

L., M. 42j w



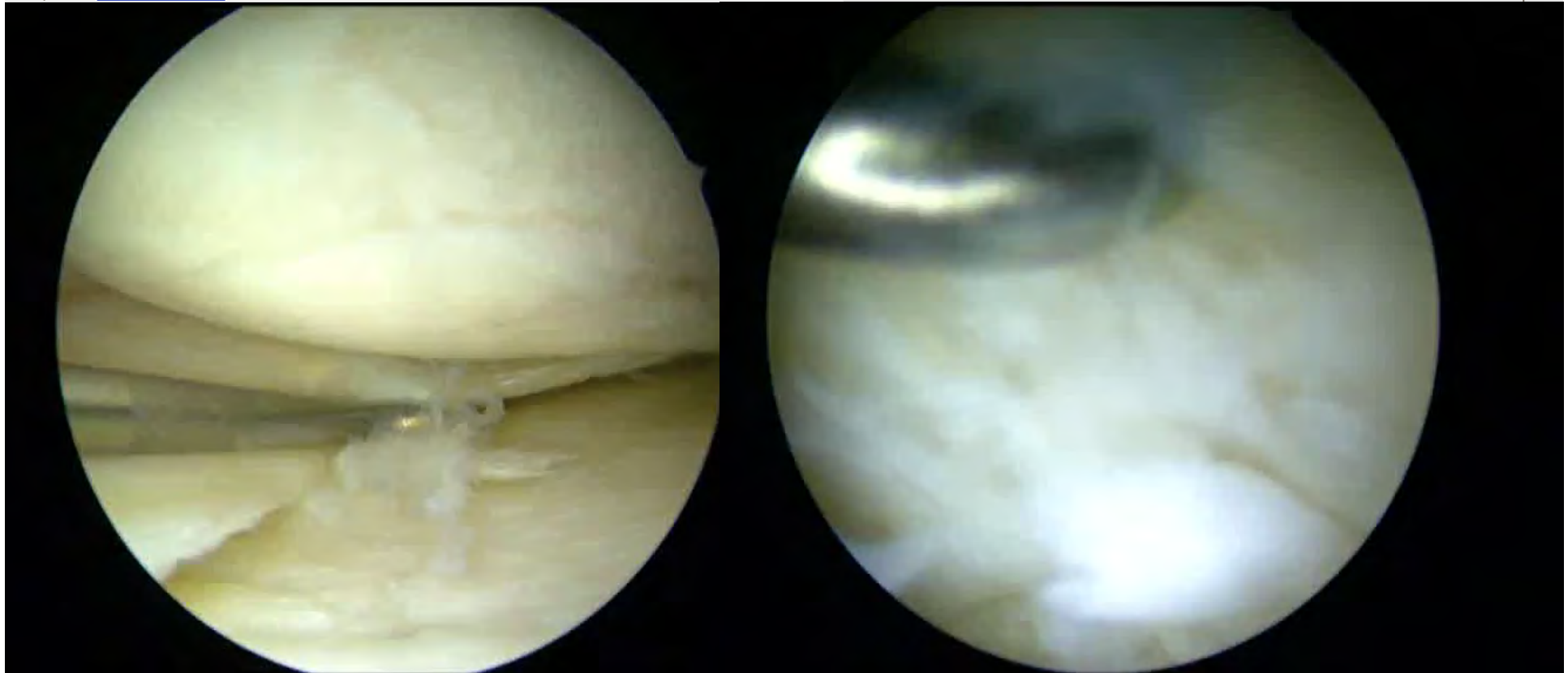

S., M., 64j w



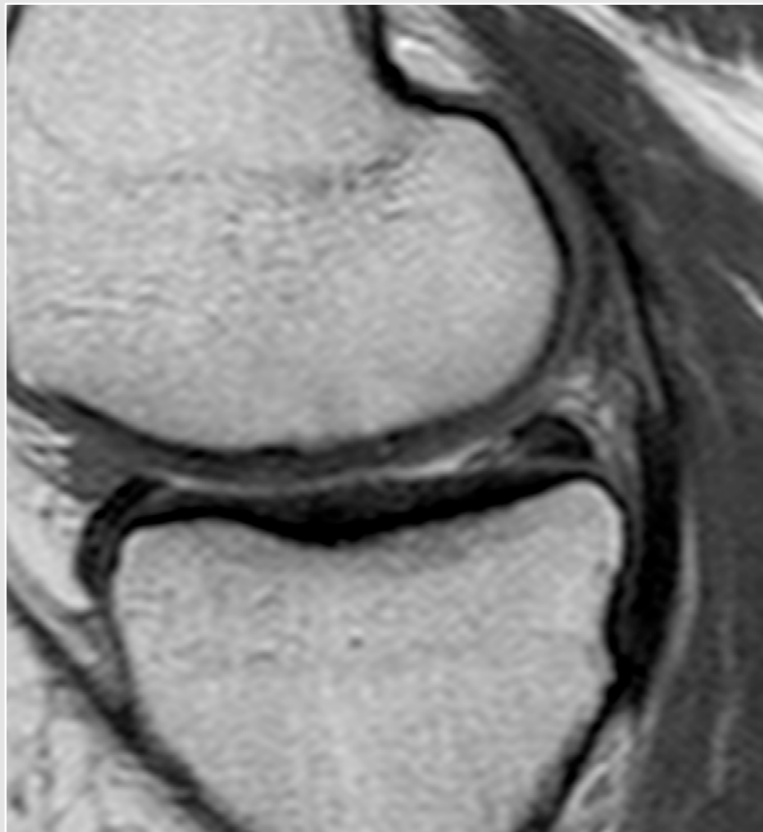

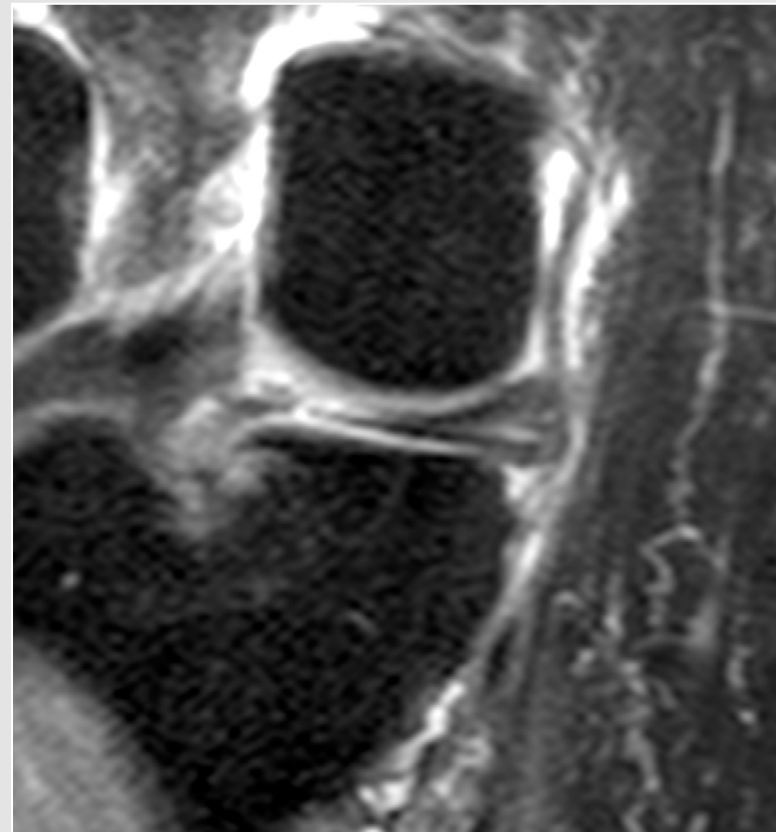

3. Kölner Wissenschafts-Symposium
Meniskus-Update 2015

PRAXIS im KÖLN TRIANGLE

5. September 2015

S., M., 64j w

- A: zunehmender med. KG Sz
- B: 0-0-140, Bänder stabil
- MRT: IMHH Ruptur wurzelnah instabil
- OP: ausgedehnter IMHH Radiärriß
- Th: part. IMHH Resektion

S., M., 64j w



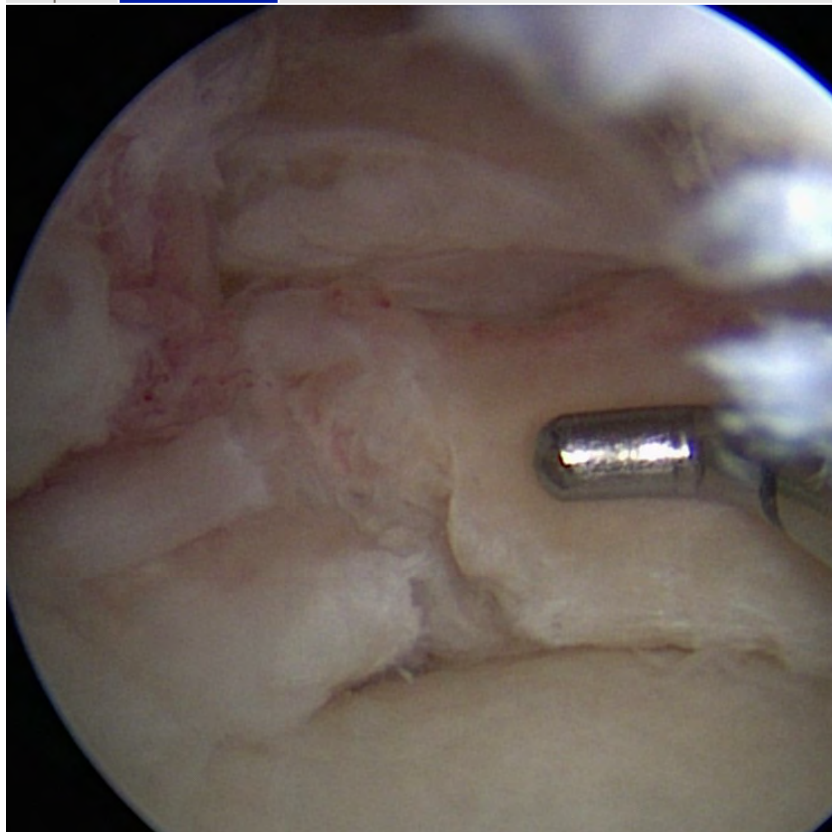

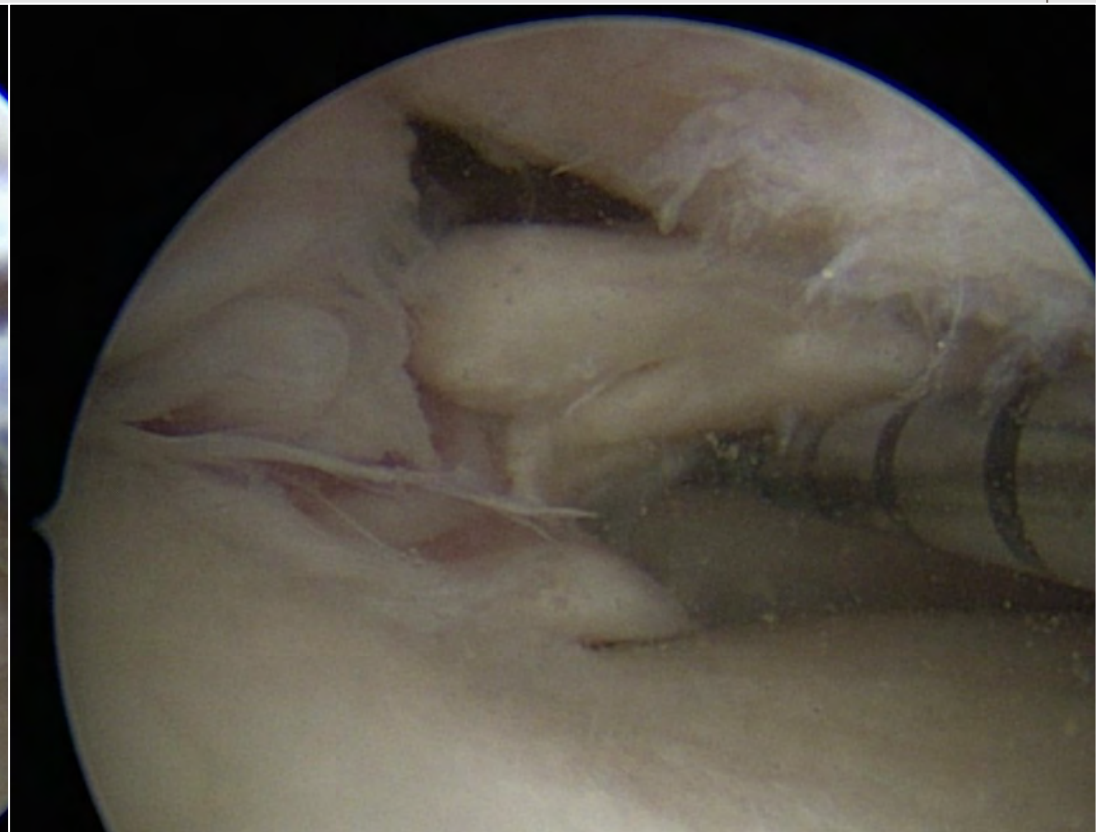

3. Kölner Wissenschafts-Symposium
Meniskus-Update 2015

PRAXIS im KÖLN TRIANGLE

5. September 2015

S., M., 64j w



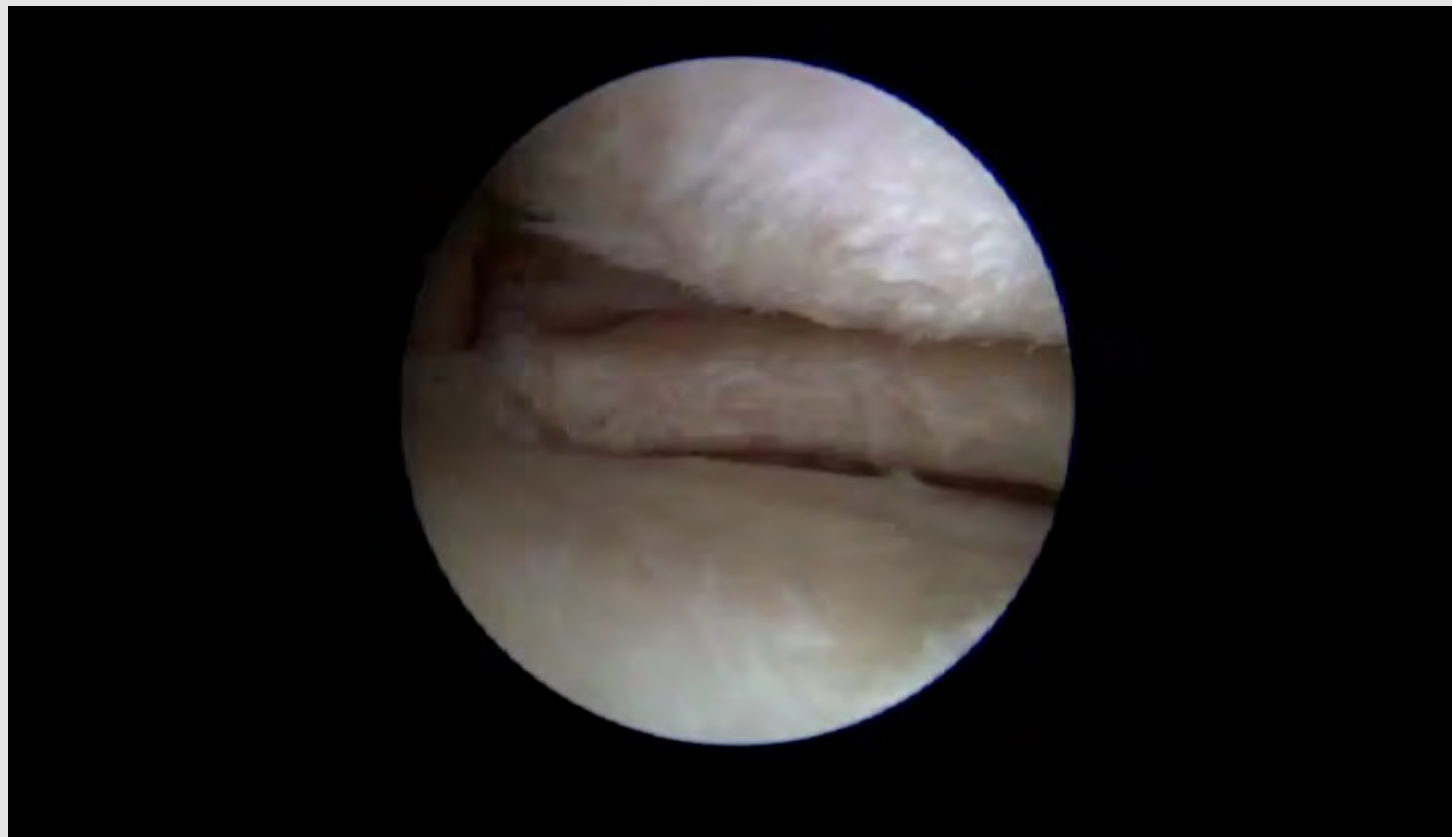

3. Kölner Wissenschafts-Symposium
Meniskus-Update 2015

PRAXIS im KÖLN TRIANGLE

5. September 2015